SMC 내시경 퀴즈 72회

성균관대학교 의과대학 내과 이준행

Q72-1. 소견과 진단은?

- 피부과약 한 봉지만 복용하였었고 이 후 식사시 쓸려내려가는 통증 있었었다.

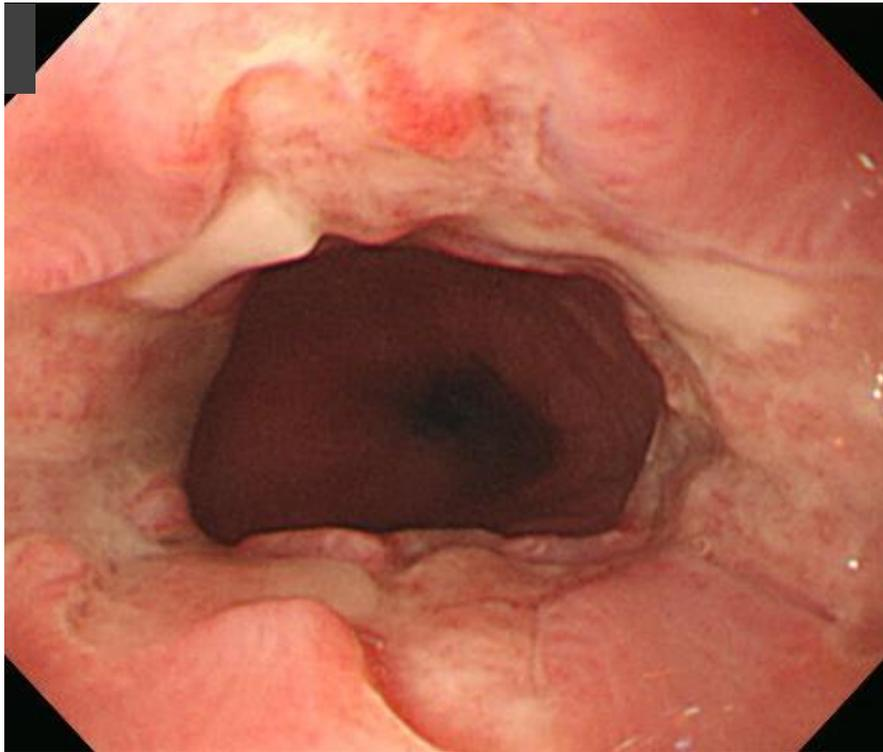

Incisor teeth 32cm 부위

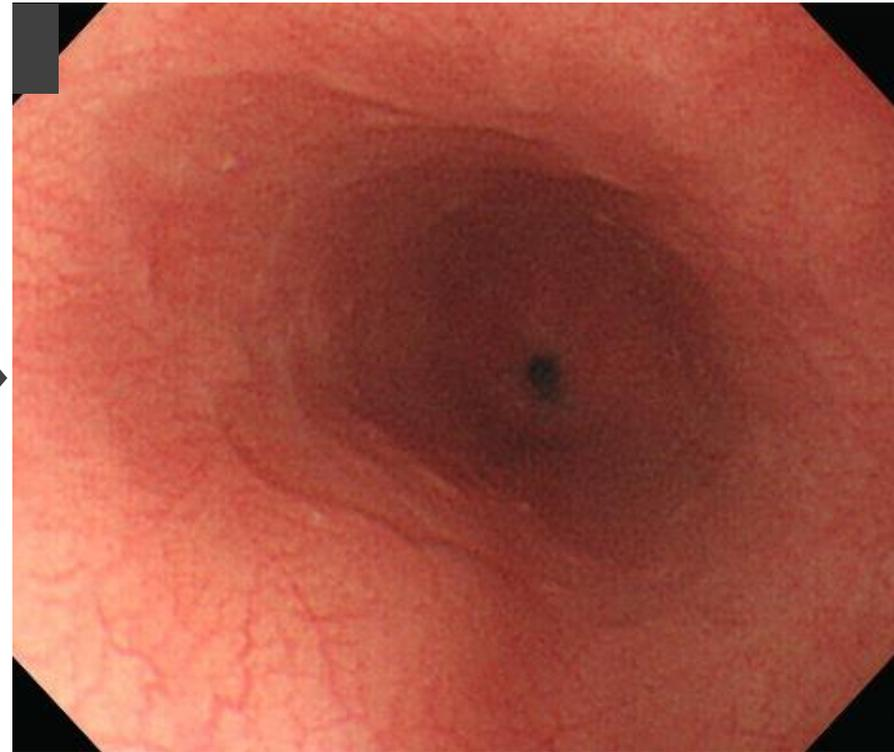

Follow up EGD, 4 weeks later

Q72-2. 폐암 전이 환자입니다. 혈변으로 오셨습니다. 소견과 진단은?



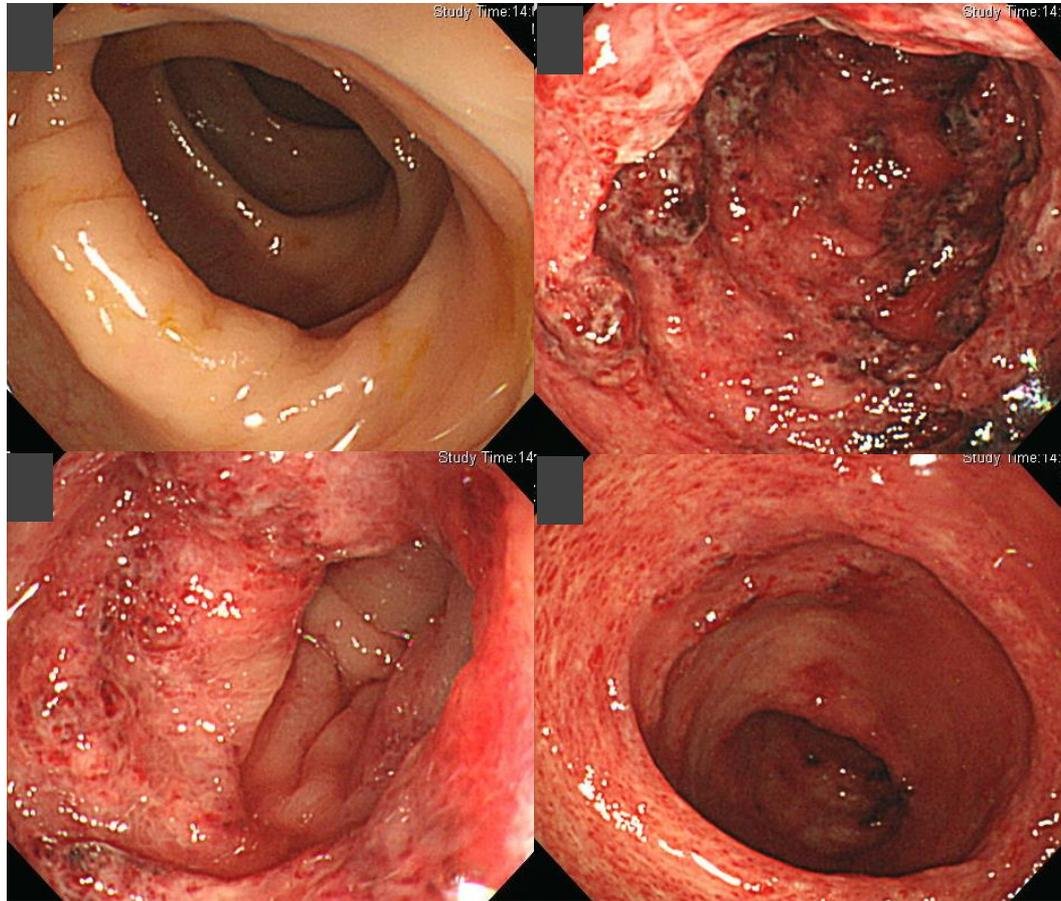

Q72-3. 여성입니다. 건진에서 발견된 cecal SMT입니다. 소견과 진단은?



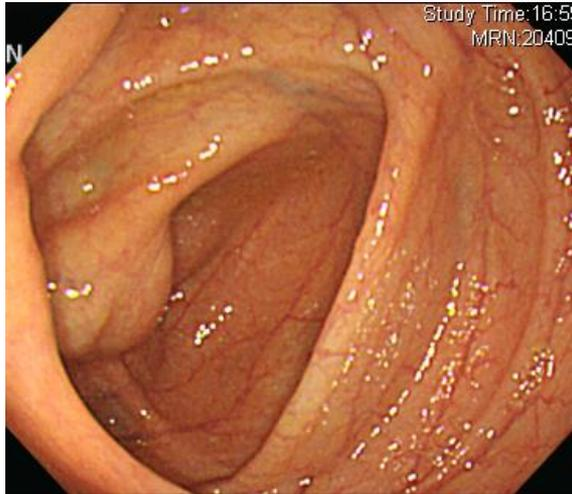

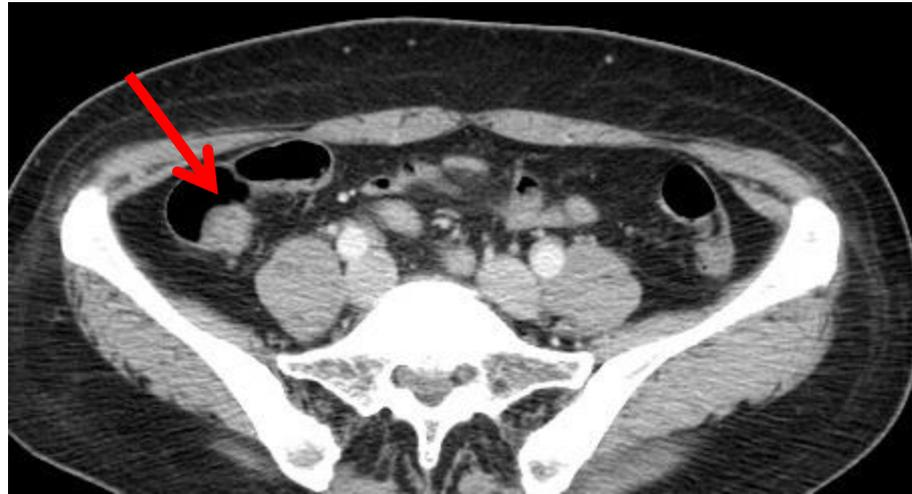

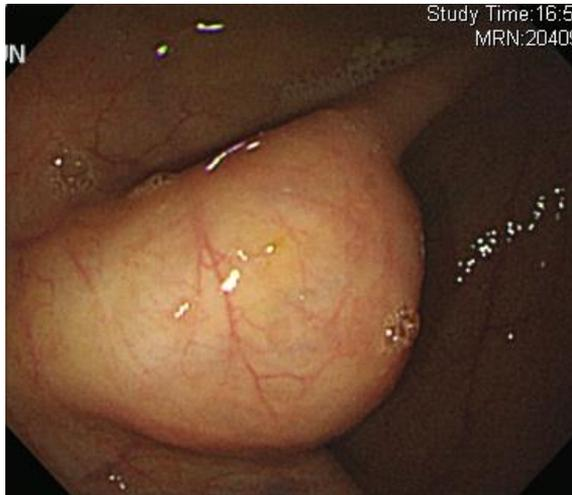

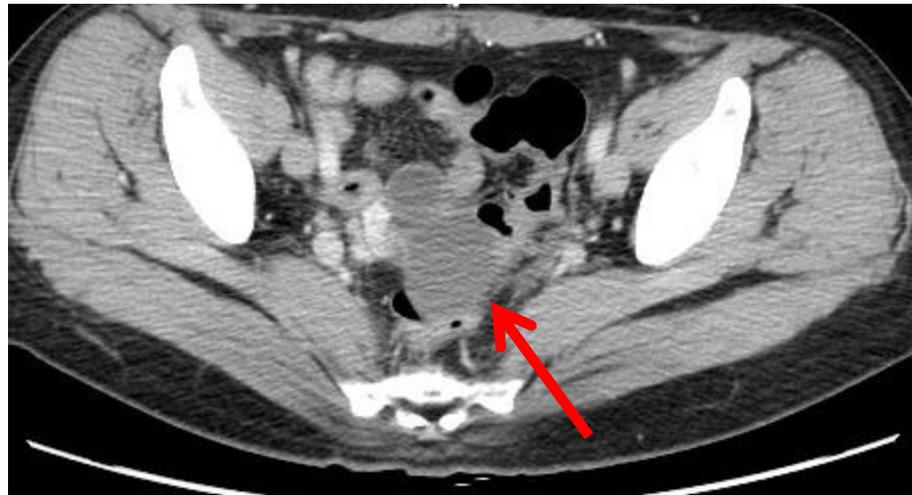

Q72-4. Rectum입니다. 소견과 진단은?



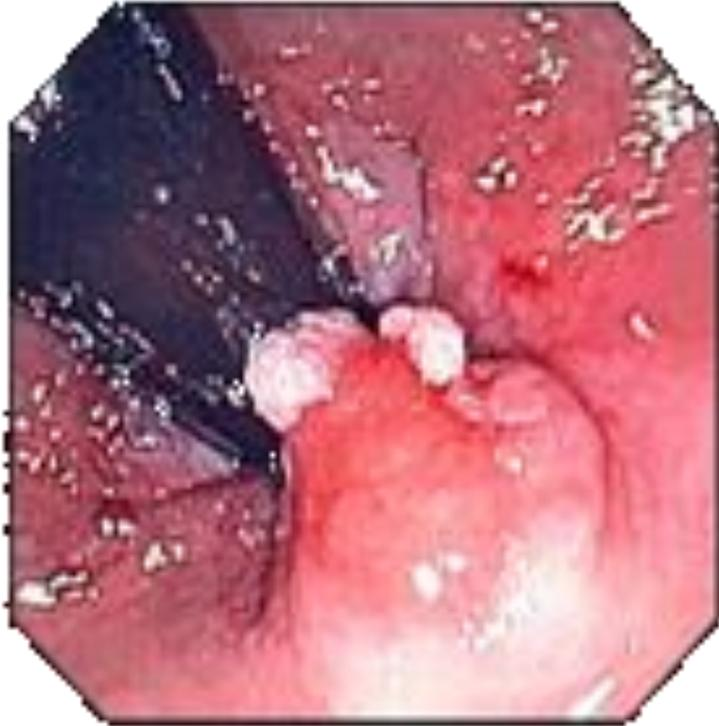

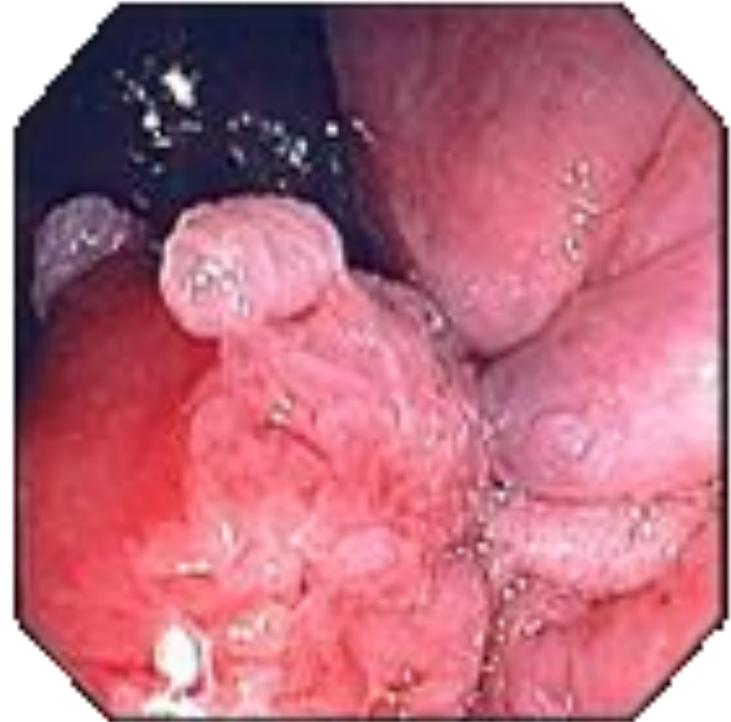

Q72-5. 소견과 진단은?





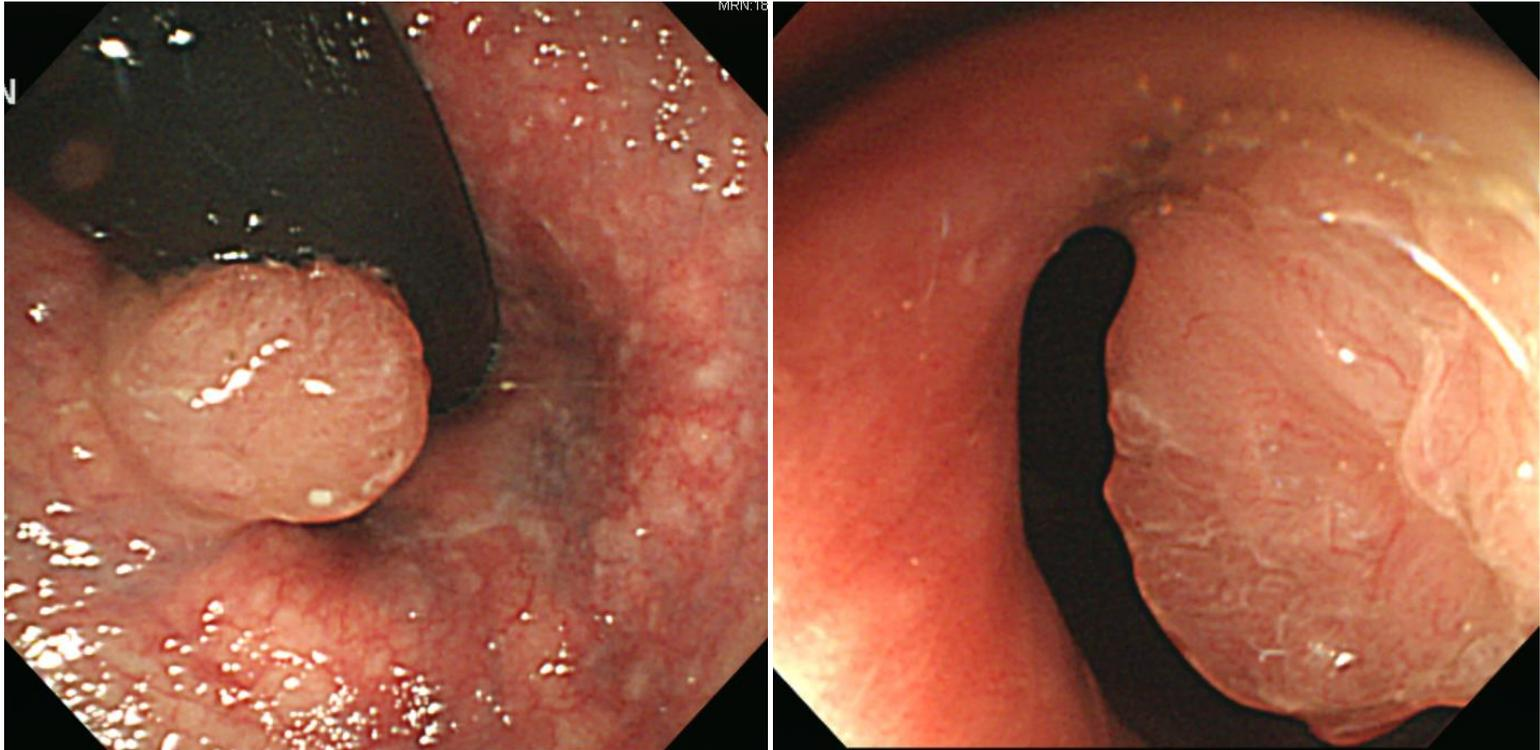

Acting 선생님은 PDF로 되어있는 문제를 모두에게 전달해 주세요.
각자 소견과 진단(first impression 하나만)을 A4 용지에 작성하여
다음 주 월요일 오후까지 acting 선생님께 전달해 주세요.
Acting 선생님은 목요일 집담회때 발표해 주세요.