SMC 내시경 퀴즈 59회

성균관대학교 의과대학 내과 이준행

Q59-1. 소견과 진단은?



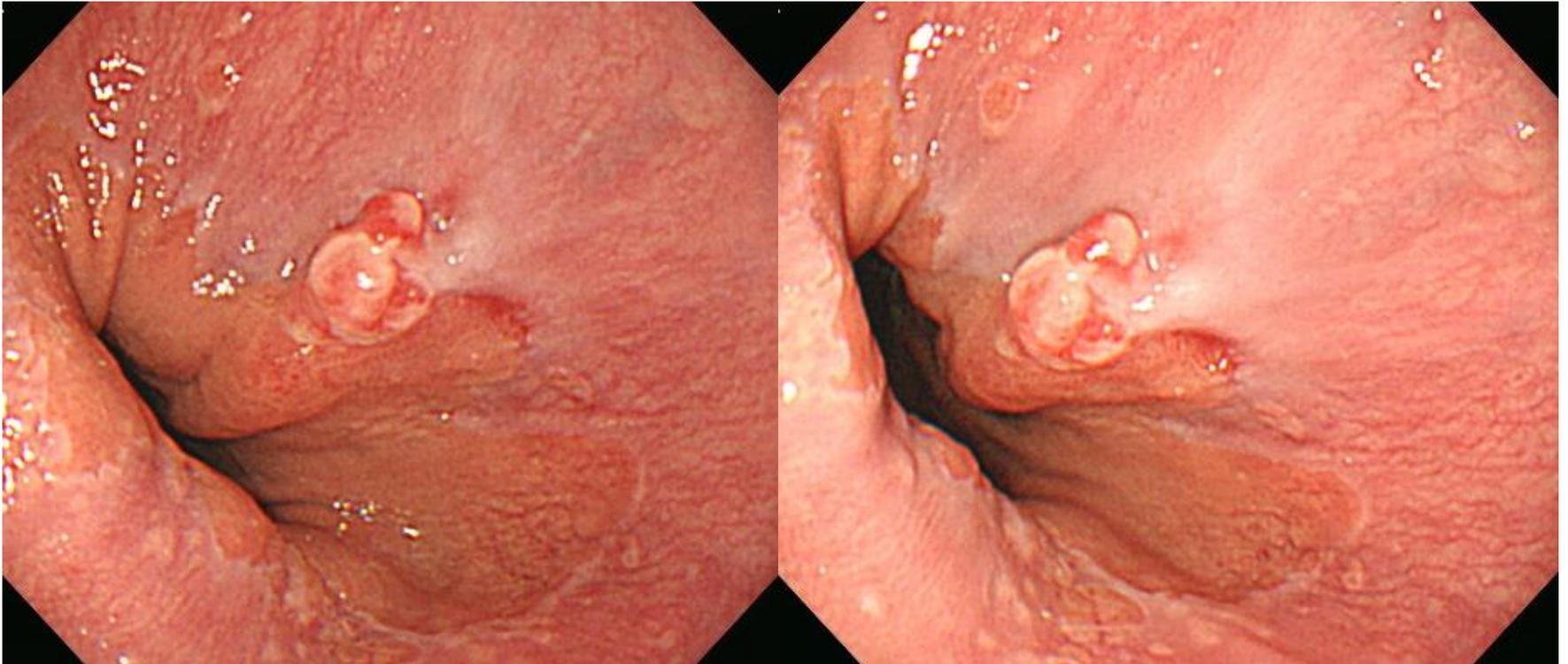

Q59-2. 위 전정부 소만. 소견과 진단은?



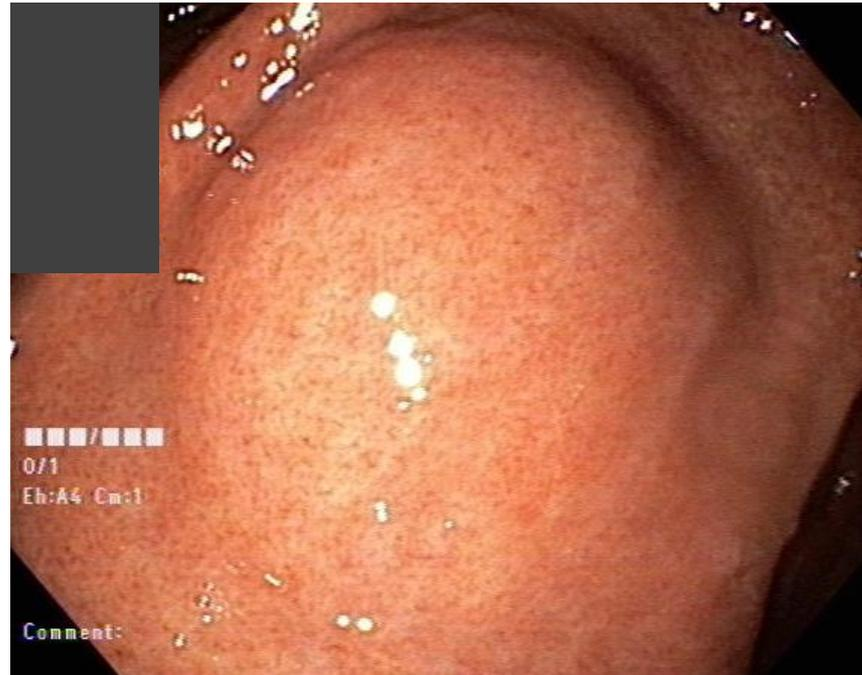

Q59-3. 젊은 여성. 갑상선암 수술 후 위내시경과 대장내시경을 했습니다. 소견과 진단은?



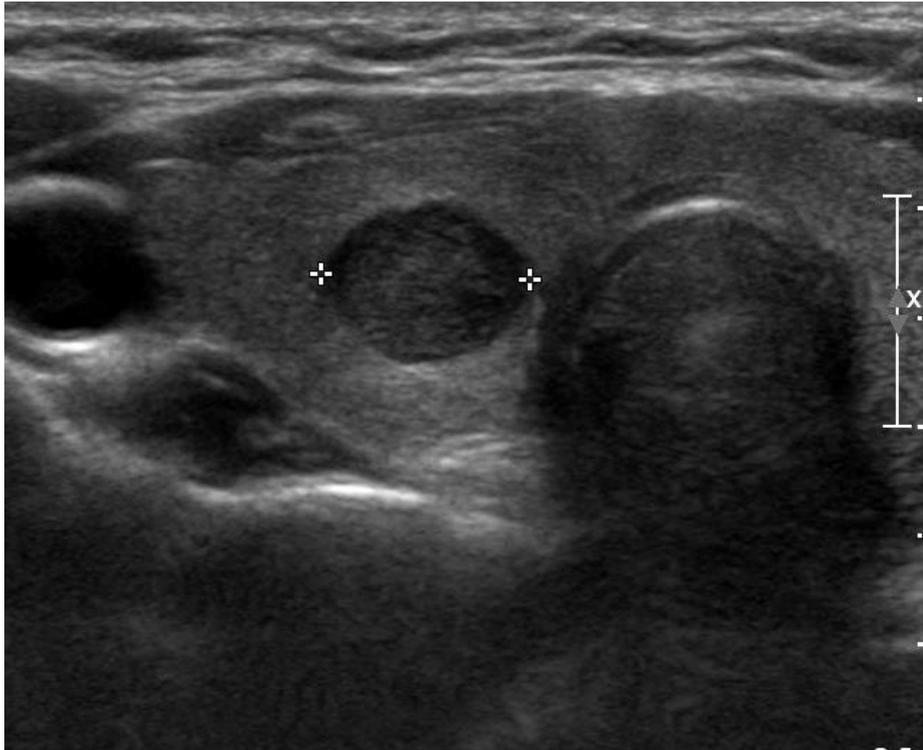

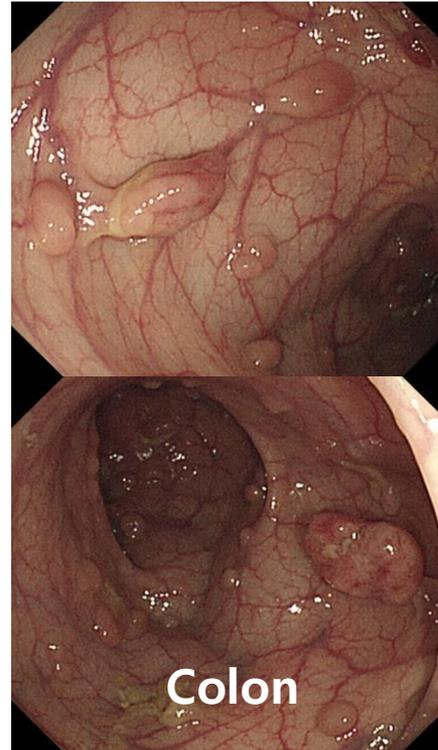

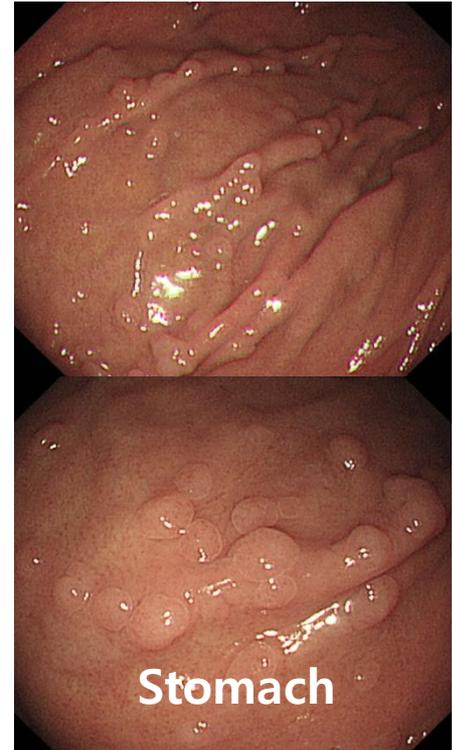

**Q59-4. 변비 심하여 옥시크린으로 관장 후
통증과 혈변. 소견과 진단은?**



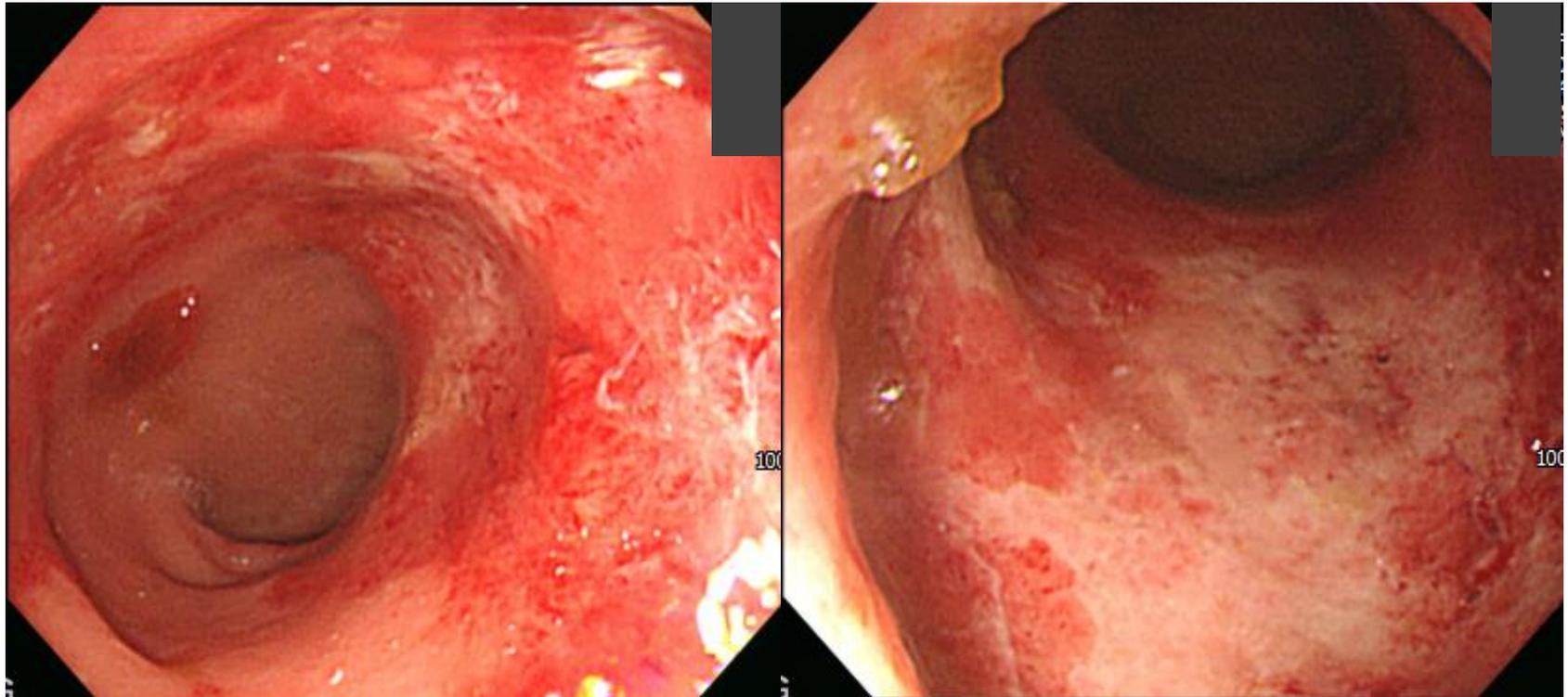

Q59-5. 평소 항문을 통해 분비물. 직장입니다. 소견과 진단은?





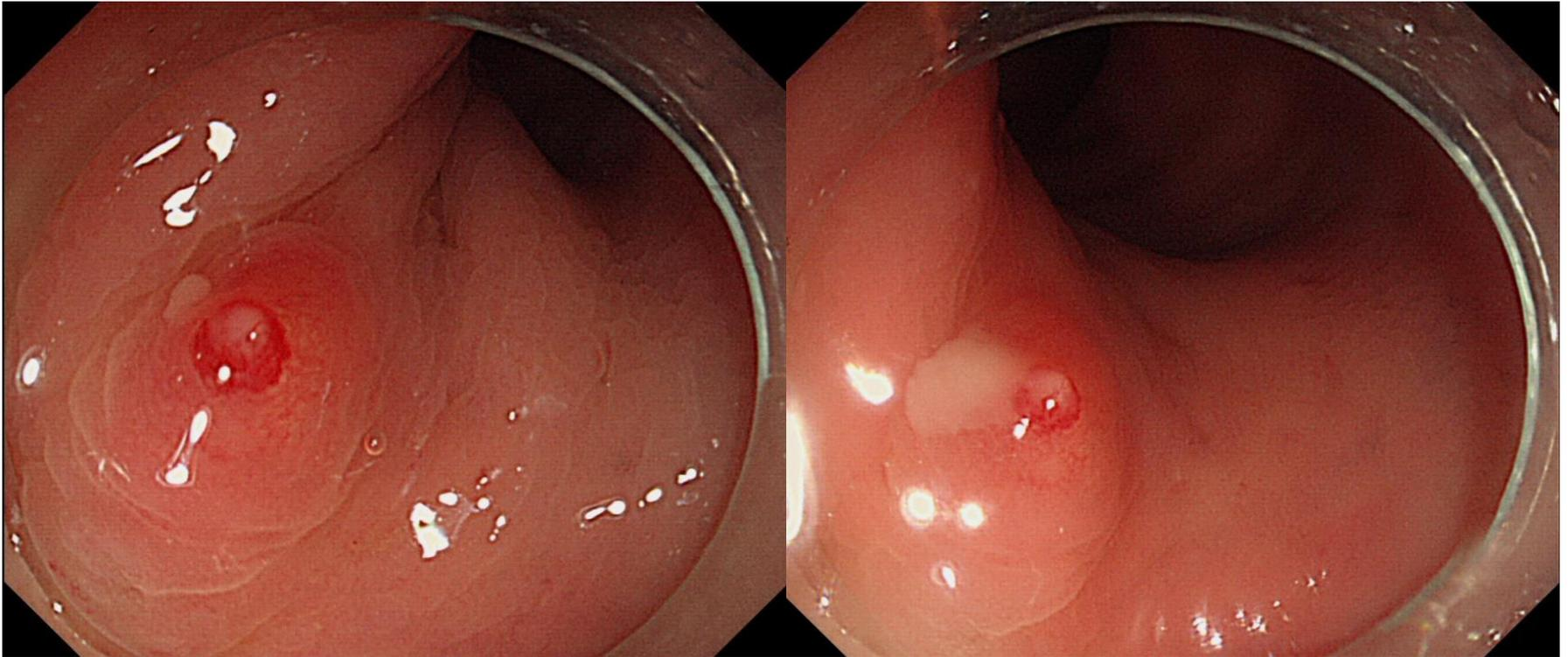

Acting 선생님은 PDF로 되어있는 문제를 모두에게 전달해 주세요.
각자 소견과 진단(first impression 하나만)을 A4 용지에 작성하여
다음 주 월요일 오후까지 acting 선생님께 전달해 주세요.
Acting 선생님은 목요일 집담회때 발표해 주세요.