# SMC 내시경 퀴즈 49회

성균관대학교 의과대학 내과 이준행

# Q49-1. 중부식도. 진단은? 심달도는는?



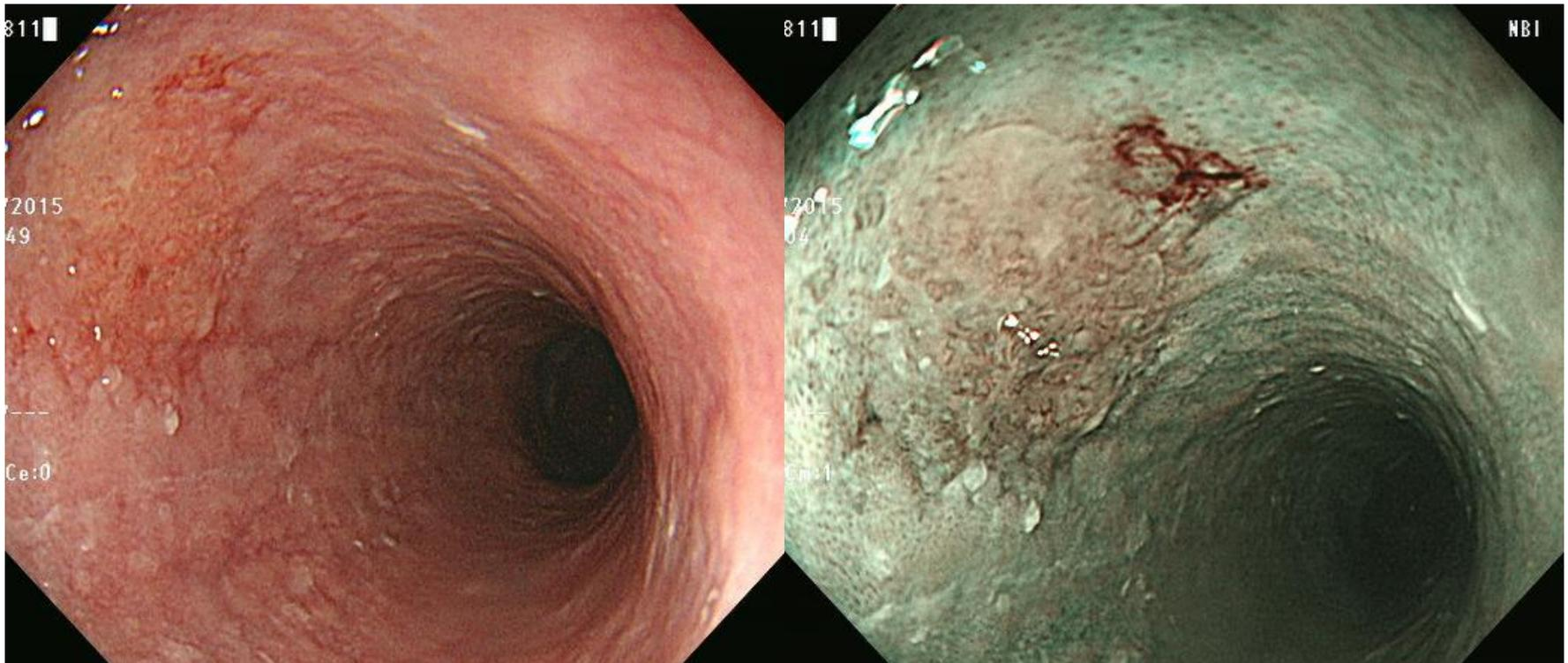

# Q49-2. 무엇일까요?



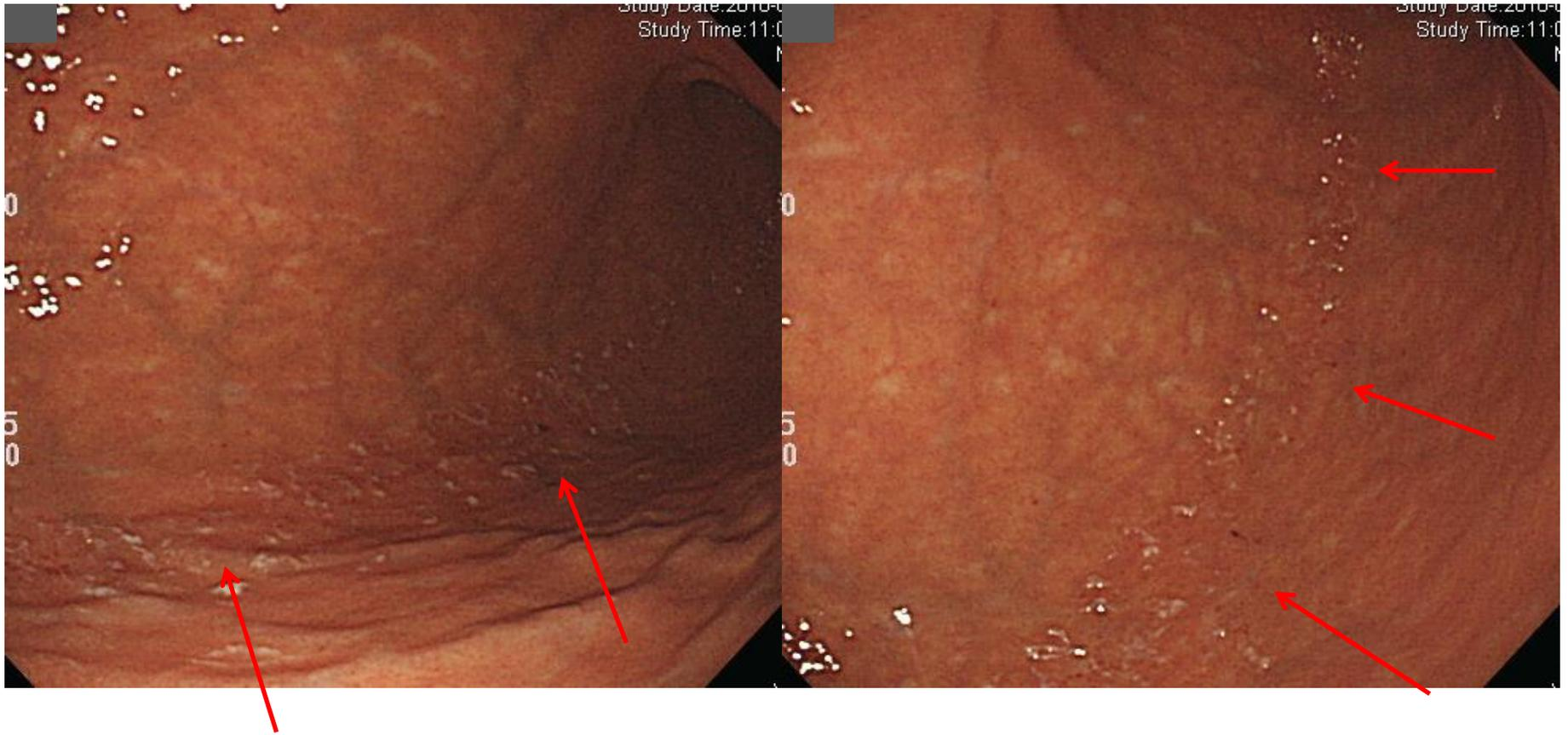

Q49-3. 아구찜 드시고 급성 복통. 소견과 진단은?



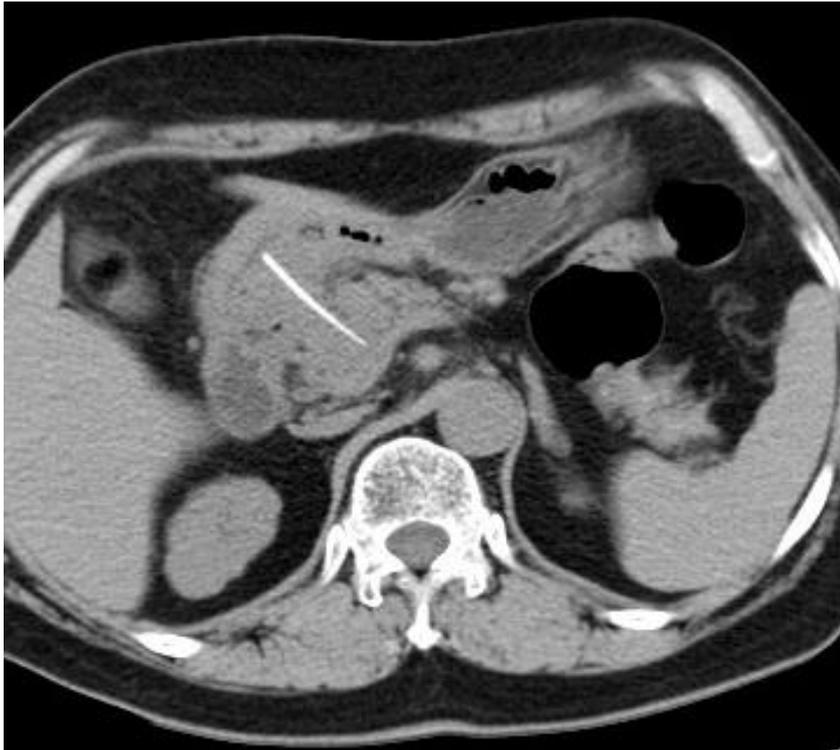

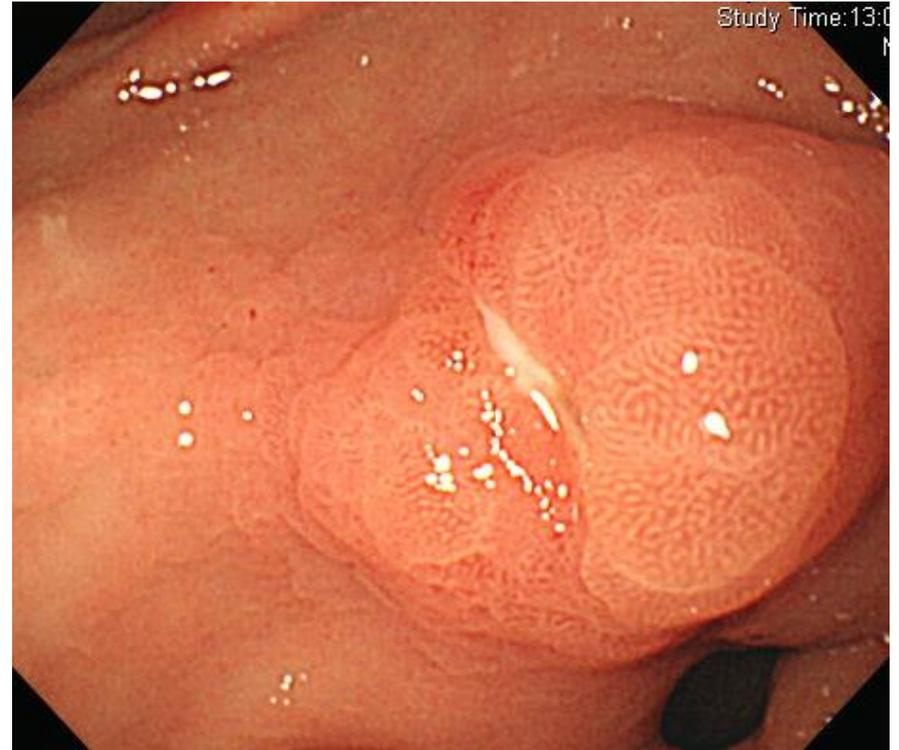

# Q49-4. CT와 PET에서 보이는 것의 이름은?



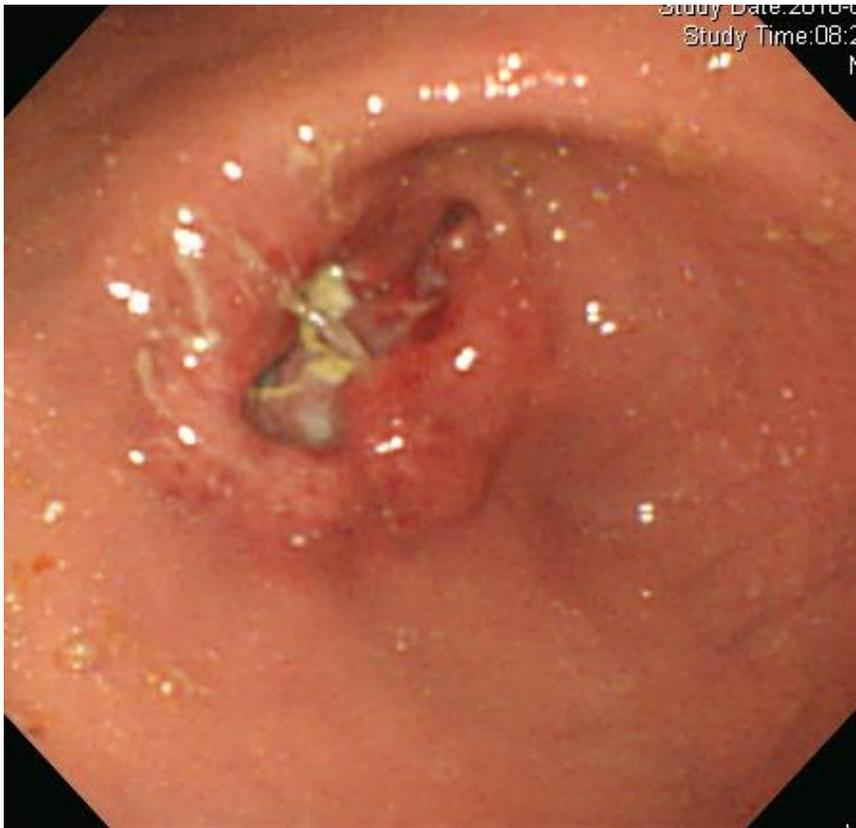

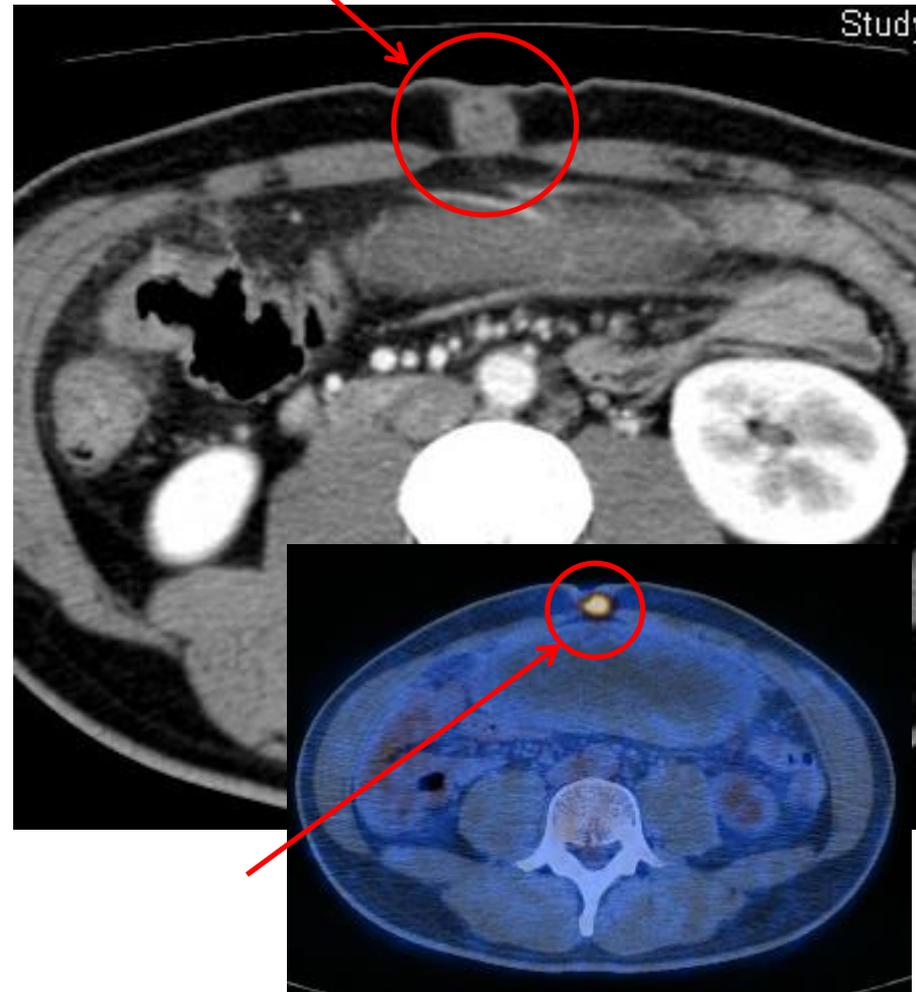

Q49-5. 좌측 사진 화살표는 무슨 소견인가  
요?





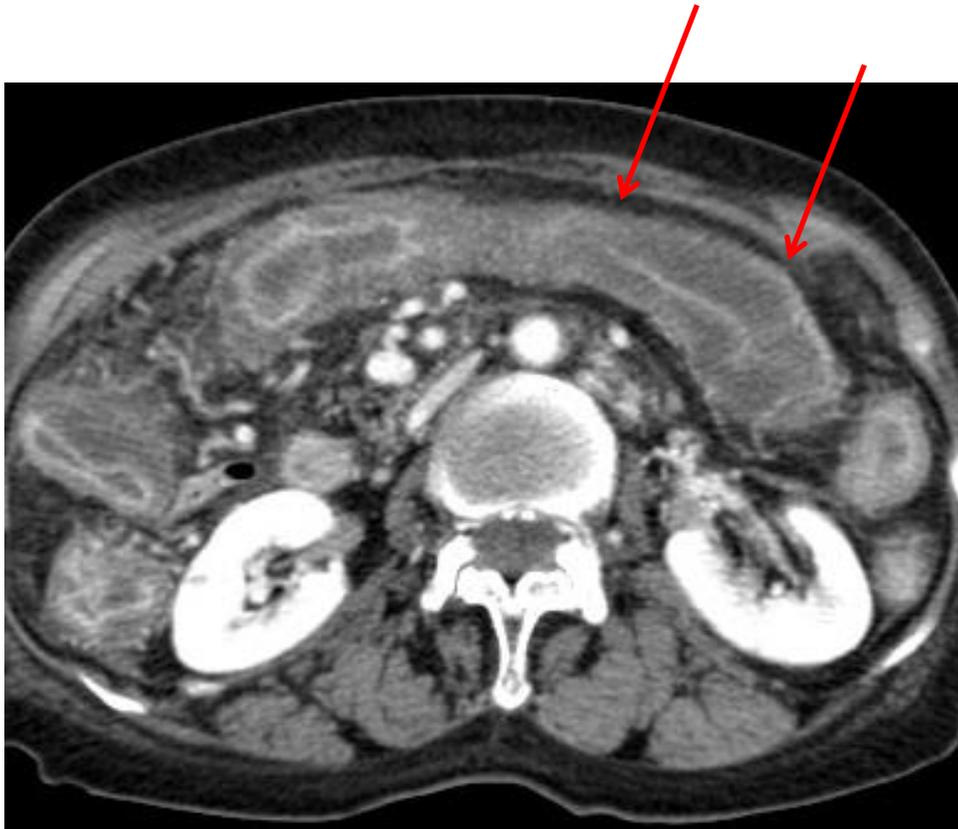

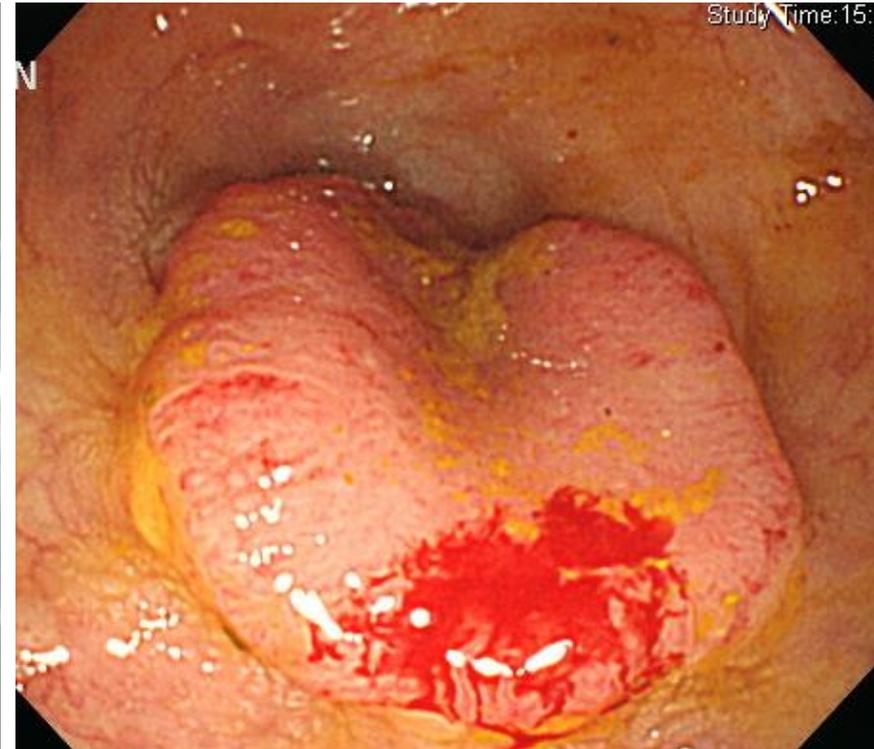

Acting 선생님은 PDF로 되어있는 문제를 모두에게 전달해 주세요.  
각자 소견과 진단(first impression 하나만)을 A4 용지에 작성하여  
다음 주 월요일 오후까지 acting 선생님께 전달해 주세요.  
Acting 선생님은 목요일 집담회때 발표해 주세요.