SMC 내시경 퀴즈 37회

성균관대학교 의과대학 내과 이준행

Q37-1. 소견과 진단은?



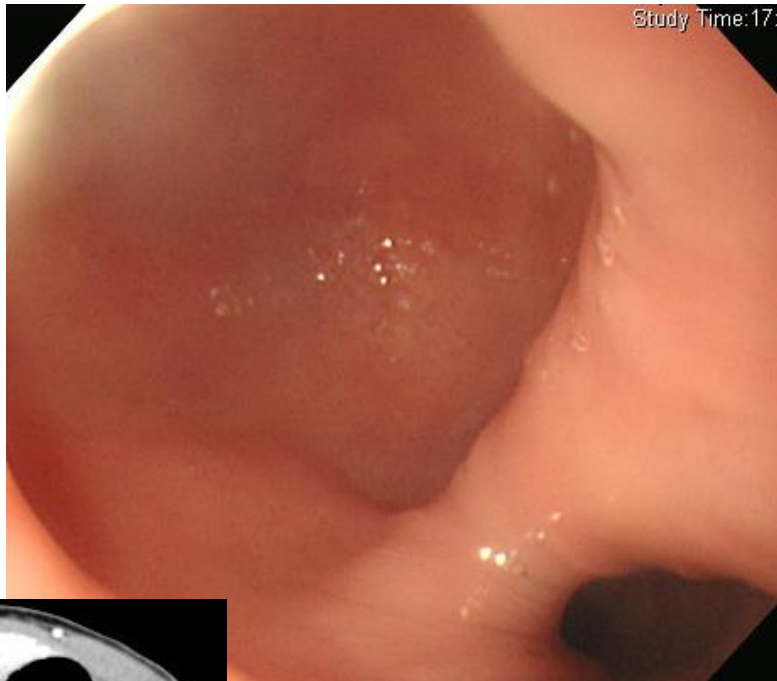

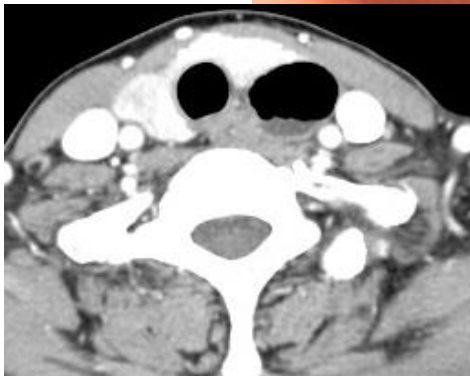

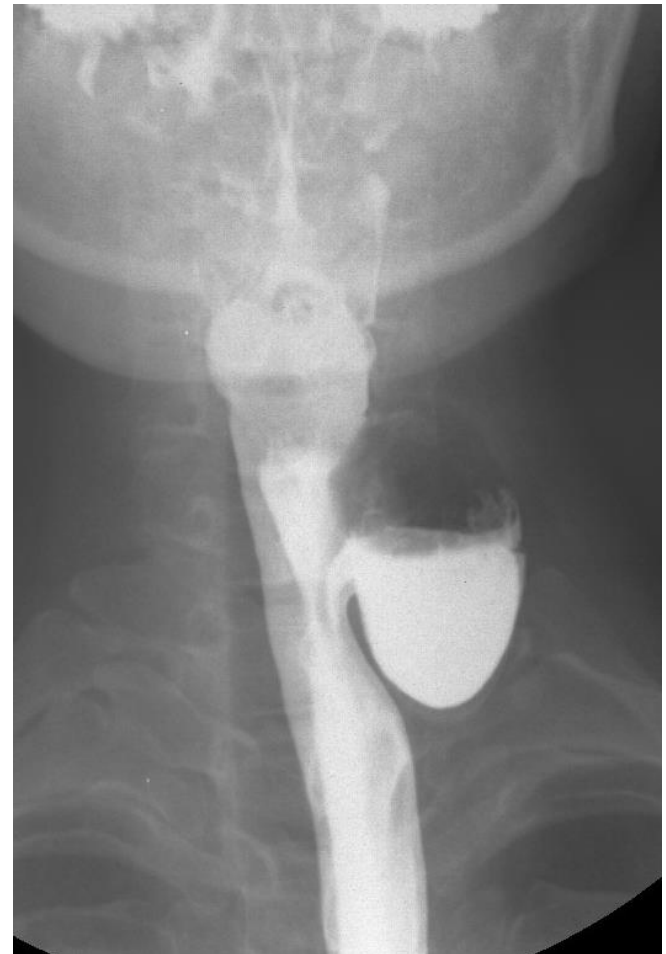

**Q37-2. ESD 몇 시간 후 심한 복통을 호소하
였습니다. 소견과 진단은?**



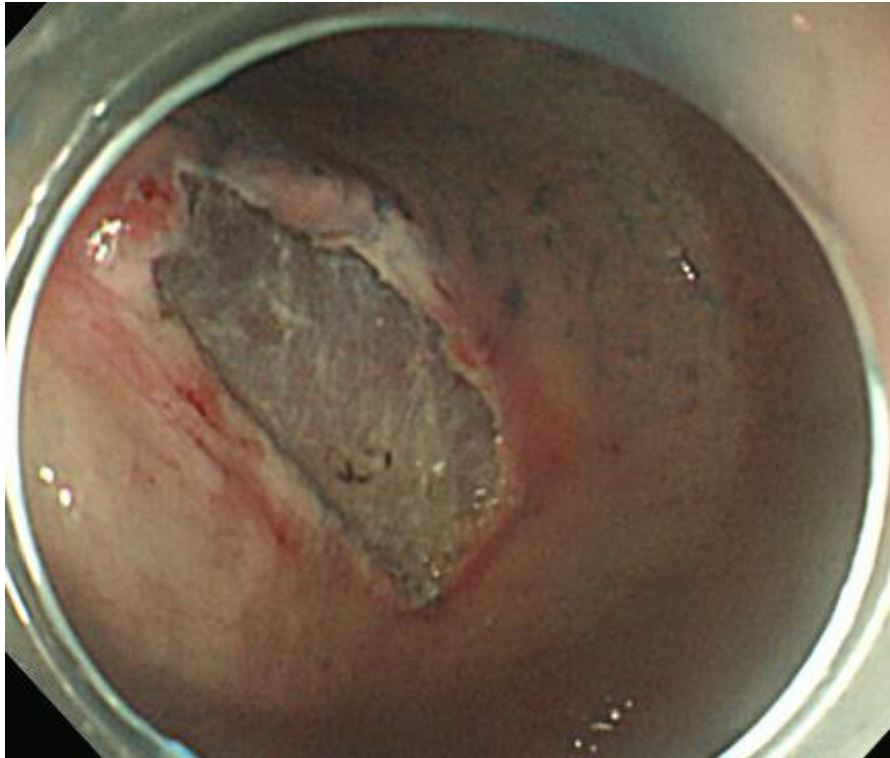

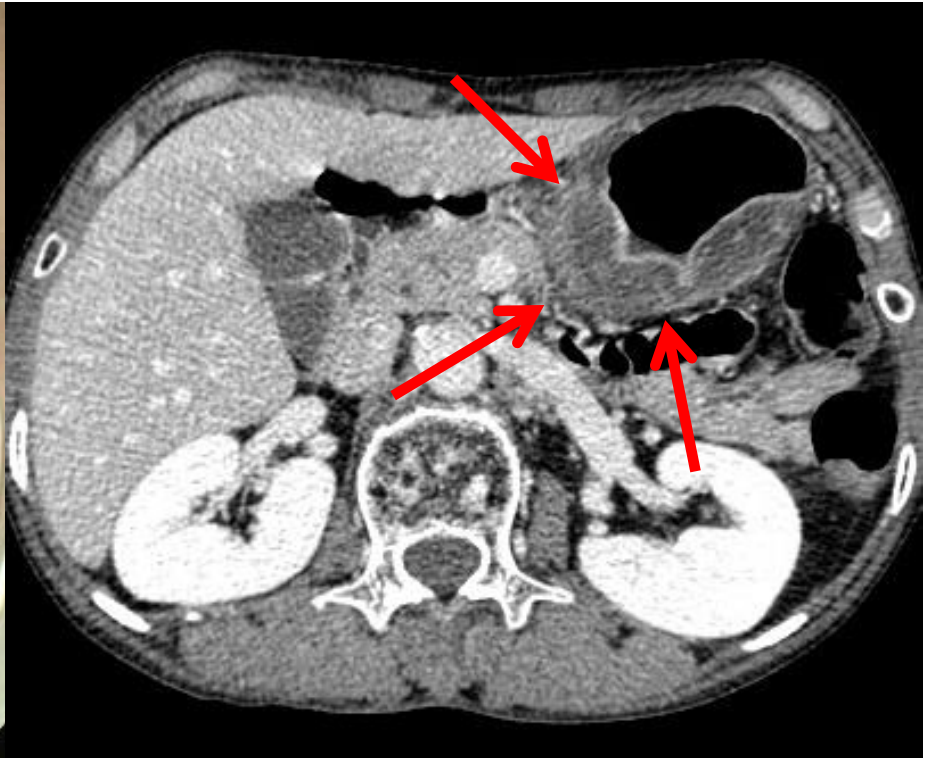

Q37-3. 소견과 진단은?



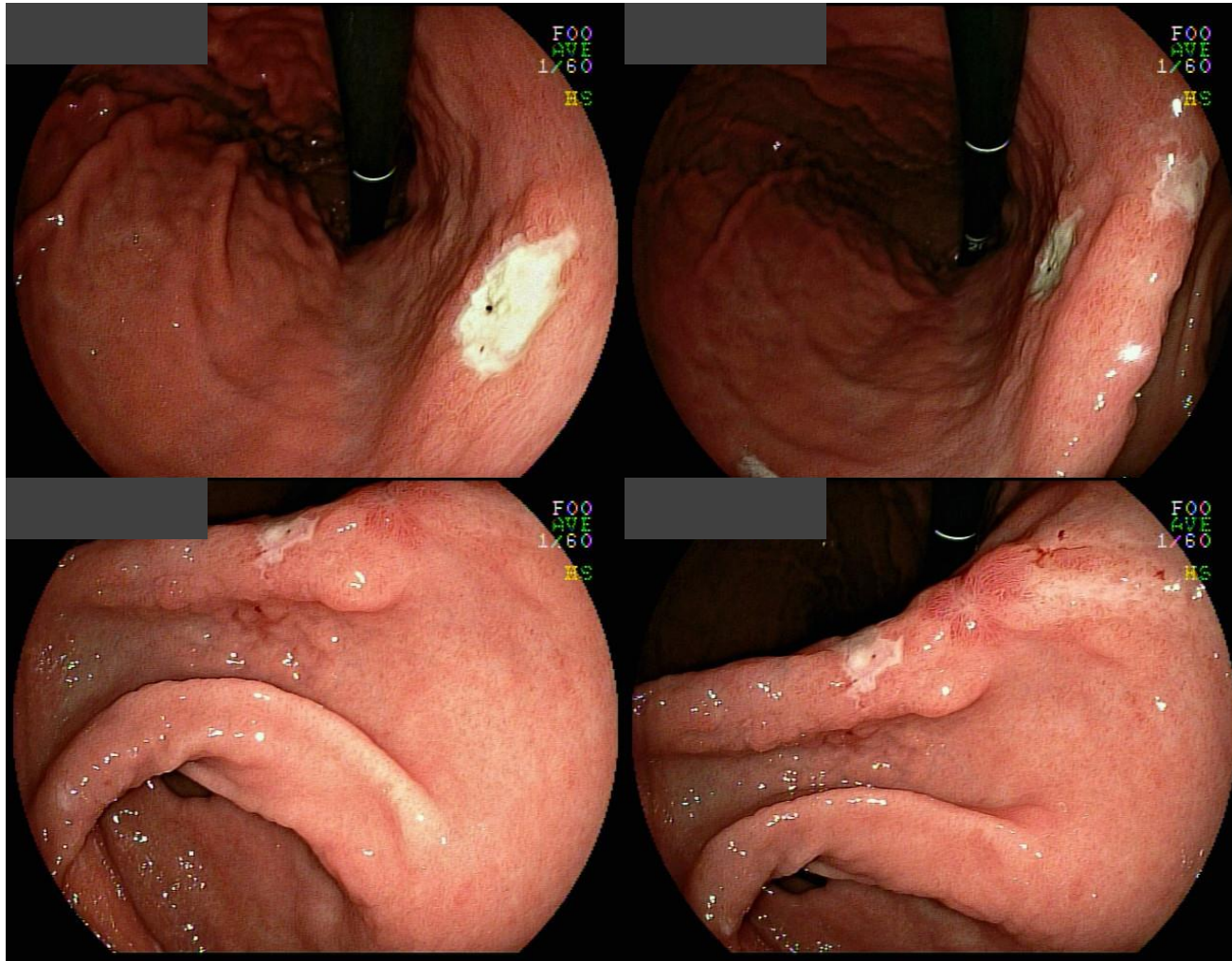

Q37-4. 십이지장입니다. 소견과 진단은?



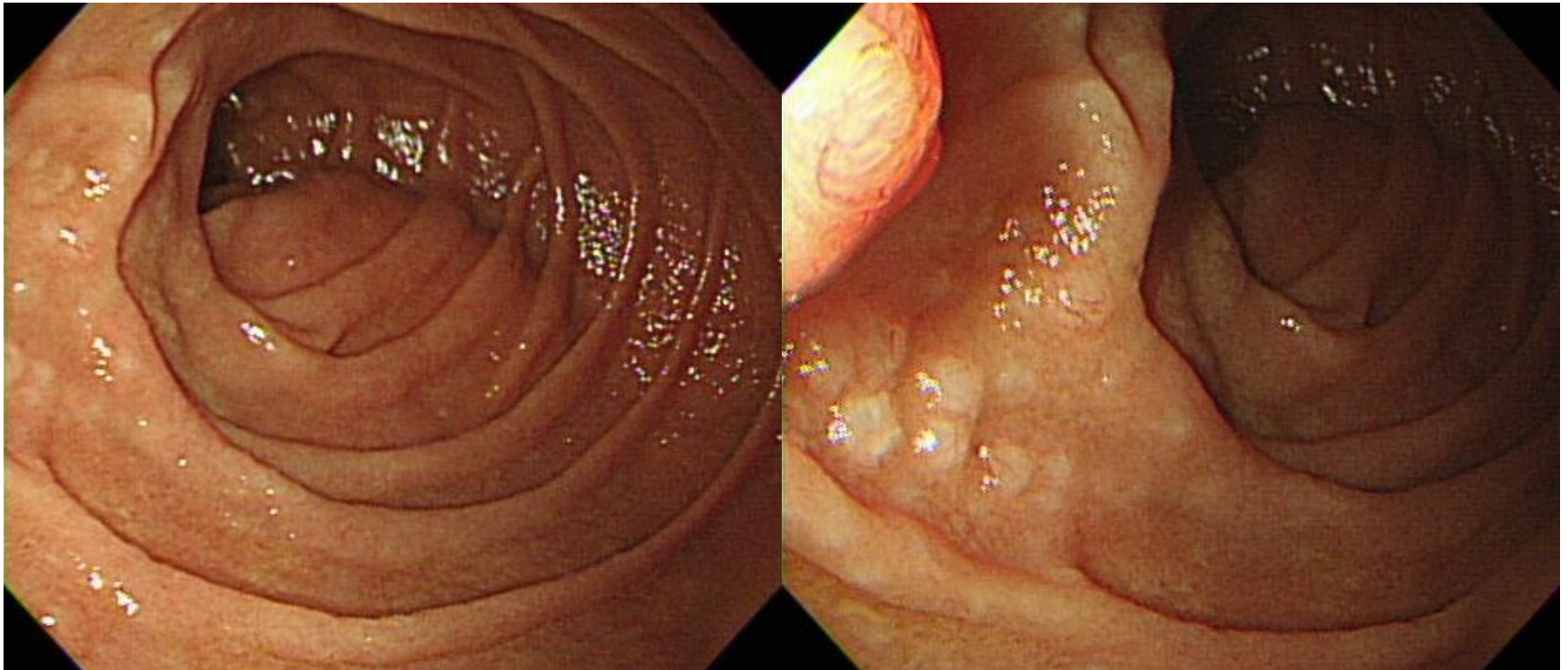

Q37-5. Rectum입니다. 소견과 진단은?





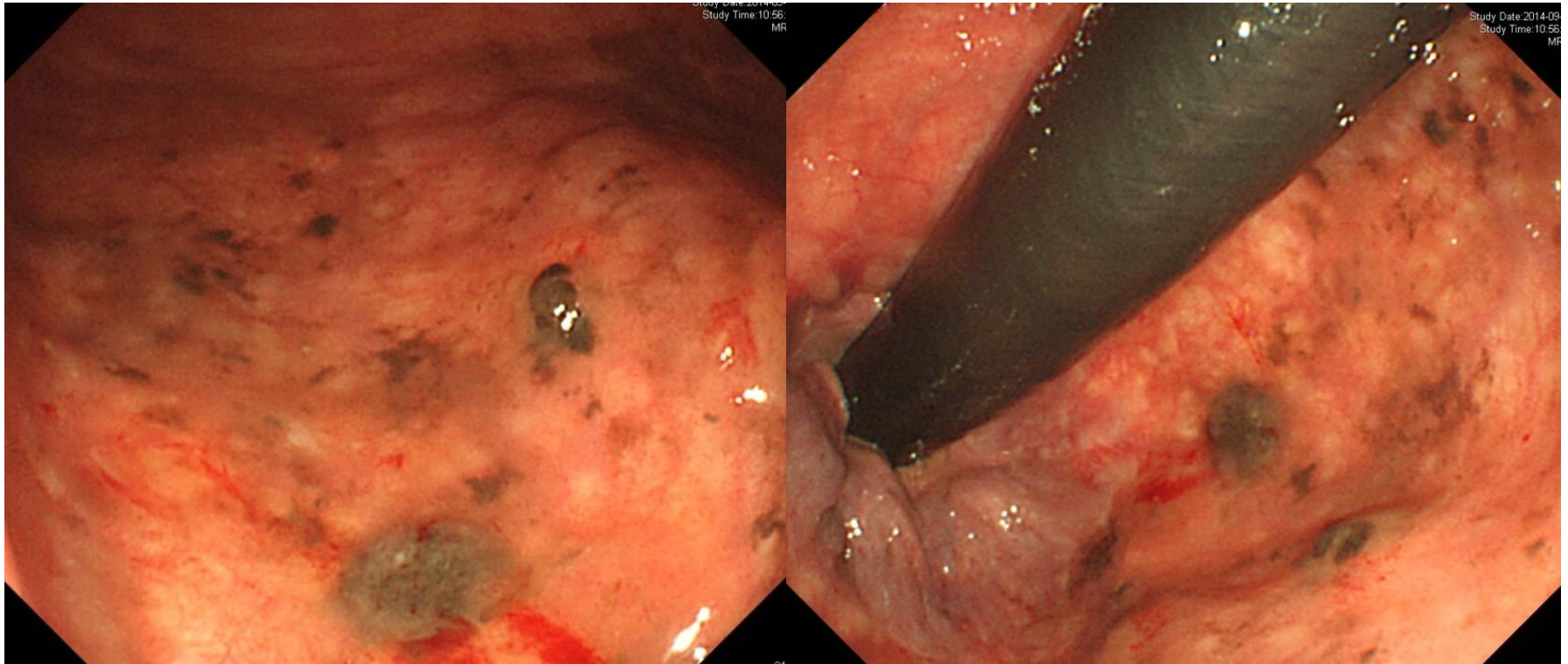

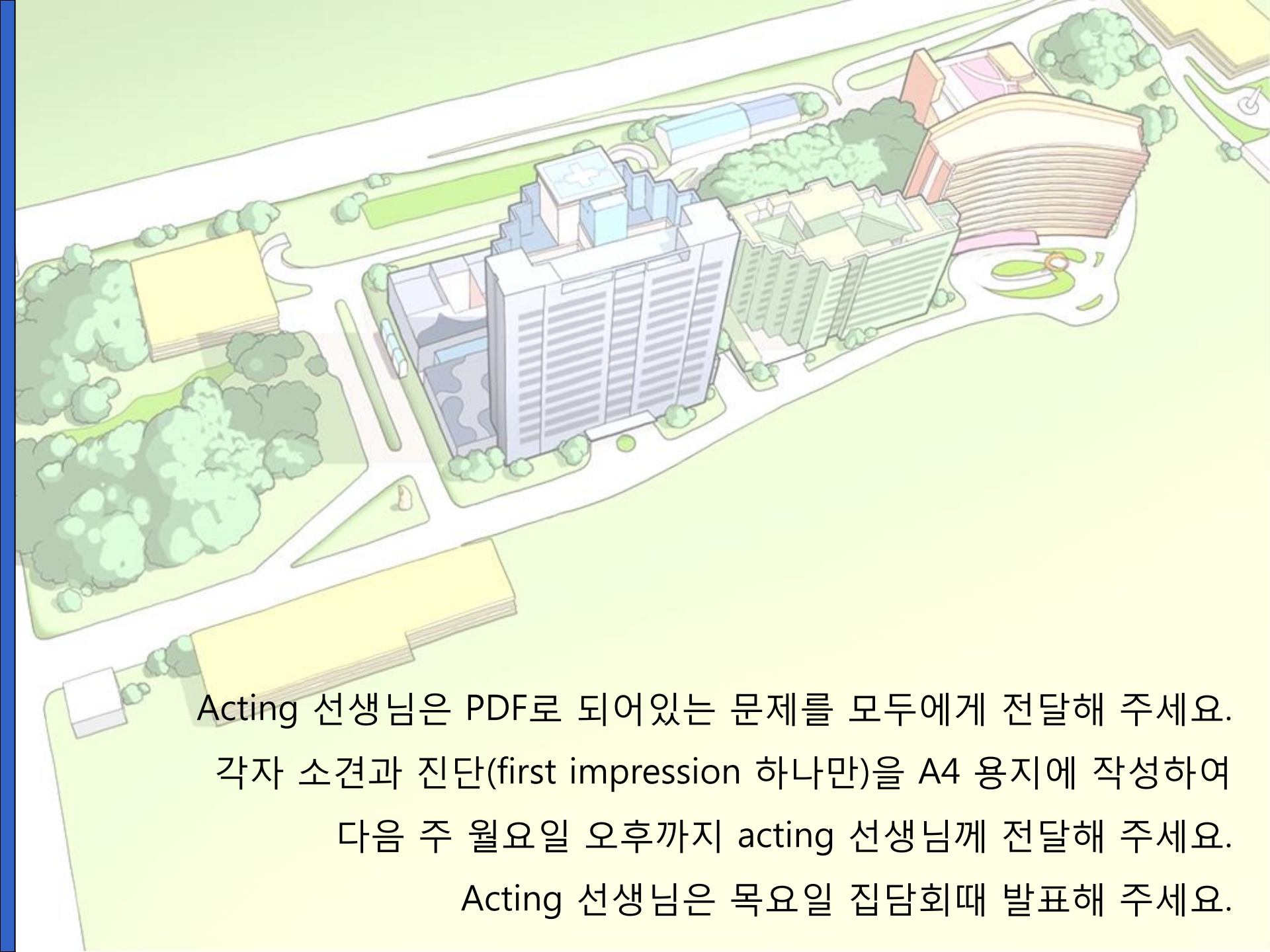

Acting 선생님은 PDF로 되어있는 문제를 모두에게 전달해 주세요.
각자 소견과 진단(first impression 하나만)을 A4 용지에 작성하여
다음 주 월요일 오후까지 acting 선생님께 전달해 주세요.
Acting 선생님은 목요일 집담회때 발표해 주세요.