SMC 내시경 퀴즈 36회

성균관대학교 의과대학 내과 이준행

Q36-1. 소견과 진단은?



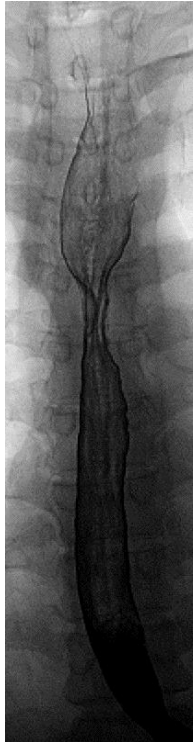

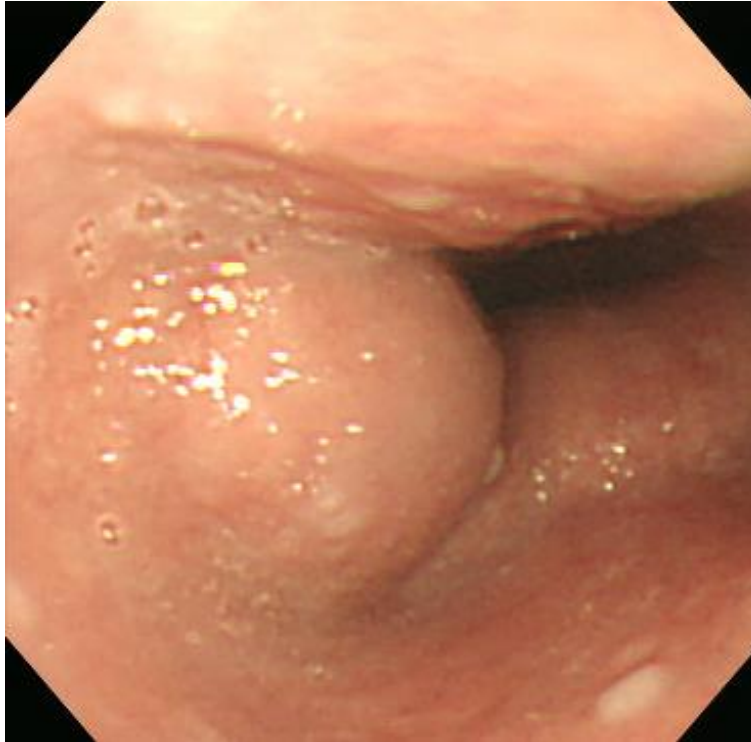

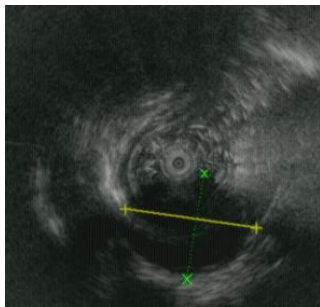

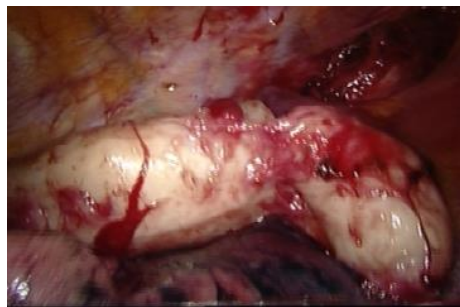

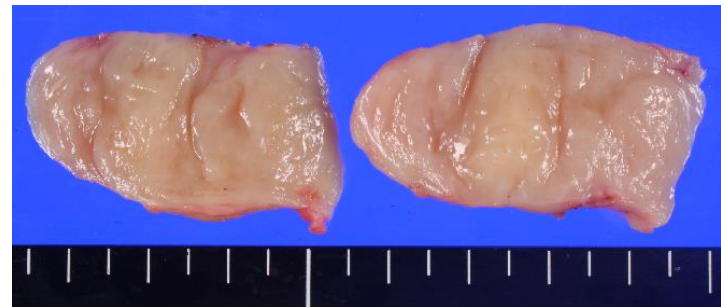

Q36-2. 소견과 진단은?



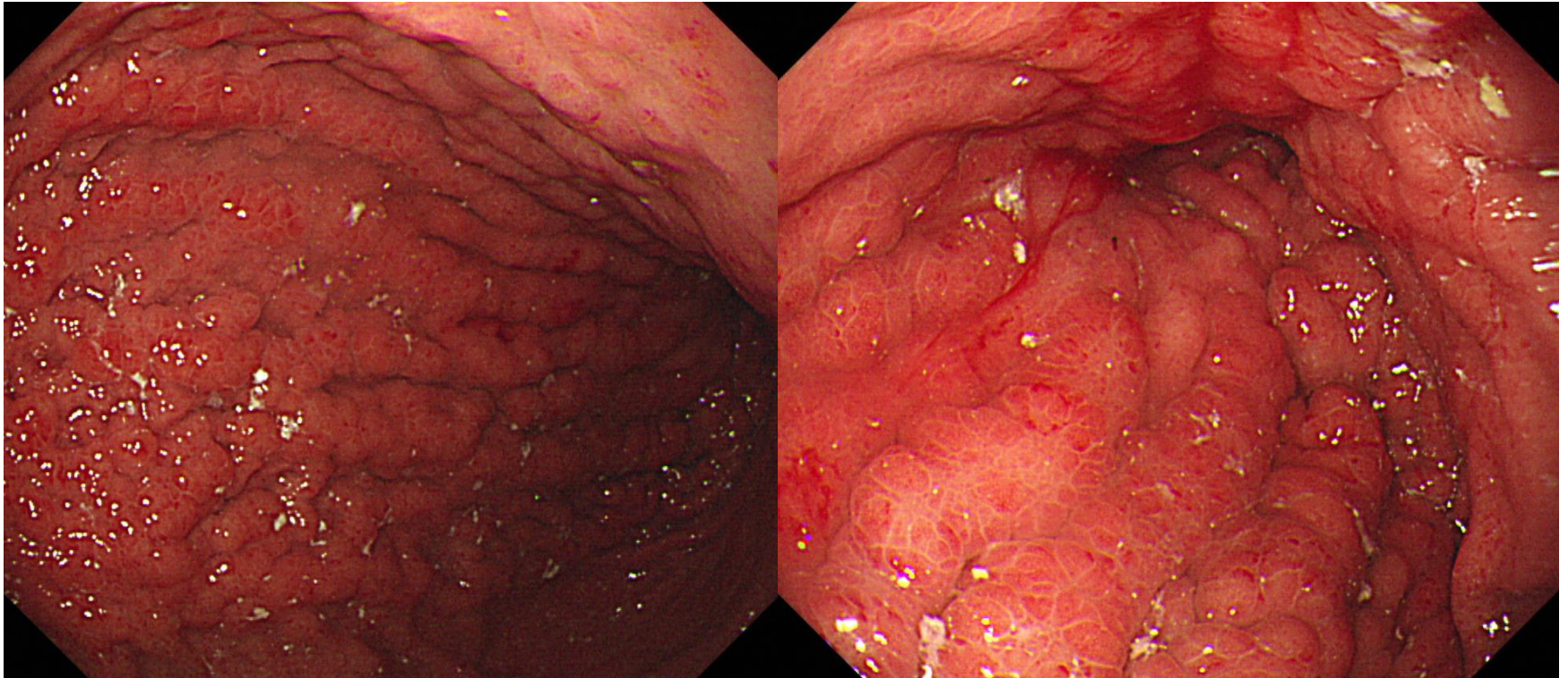

Q36-3. Upper GI bleeding. 소견과 진단은?



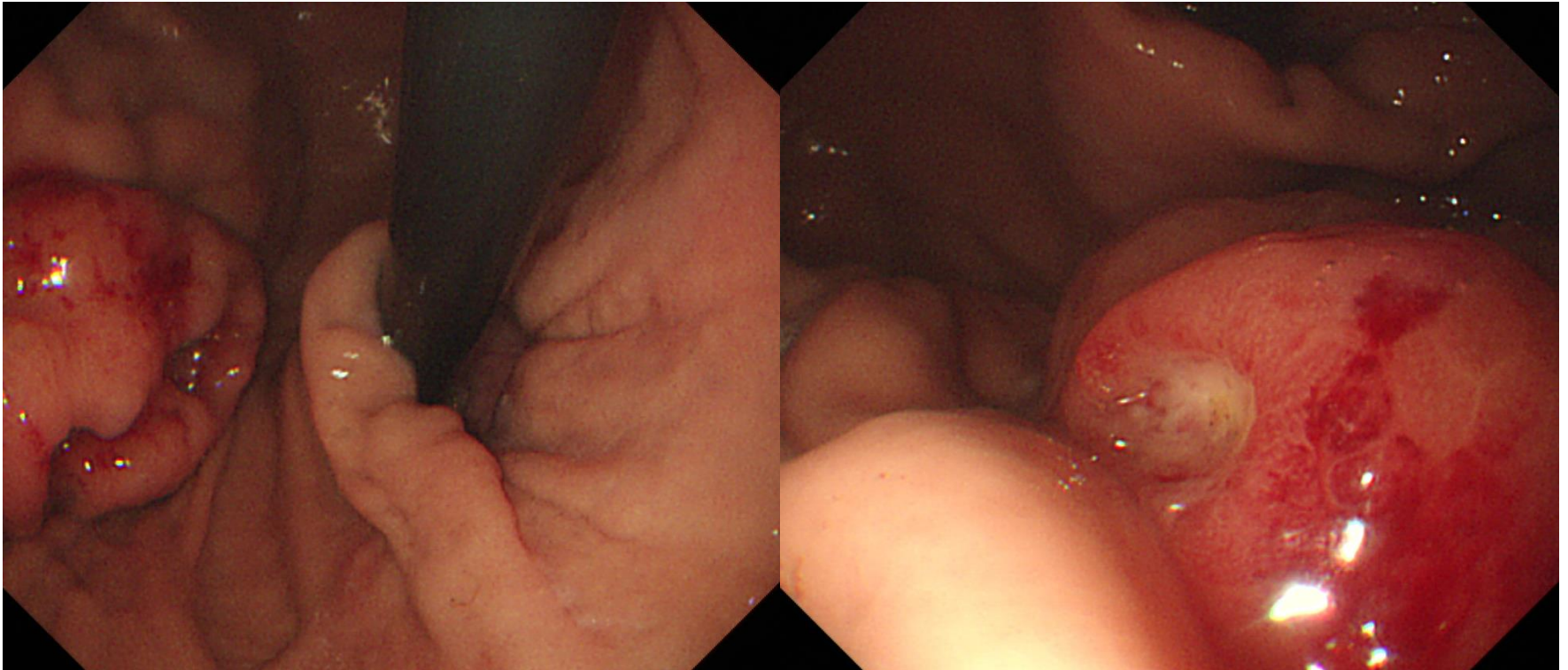

Q36-4. 50세 여성. 1주 전 복통. 어떤 가정의학과 선생님이 건진을 권유. 소견과 진단은?



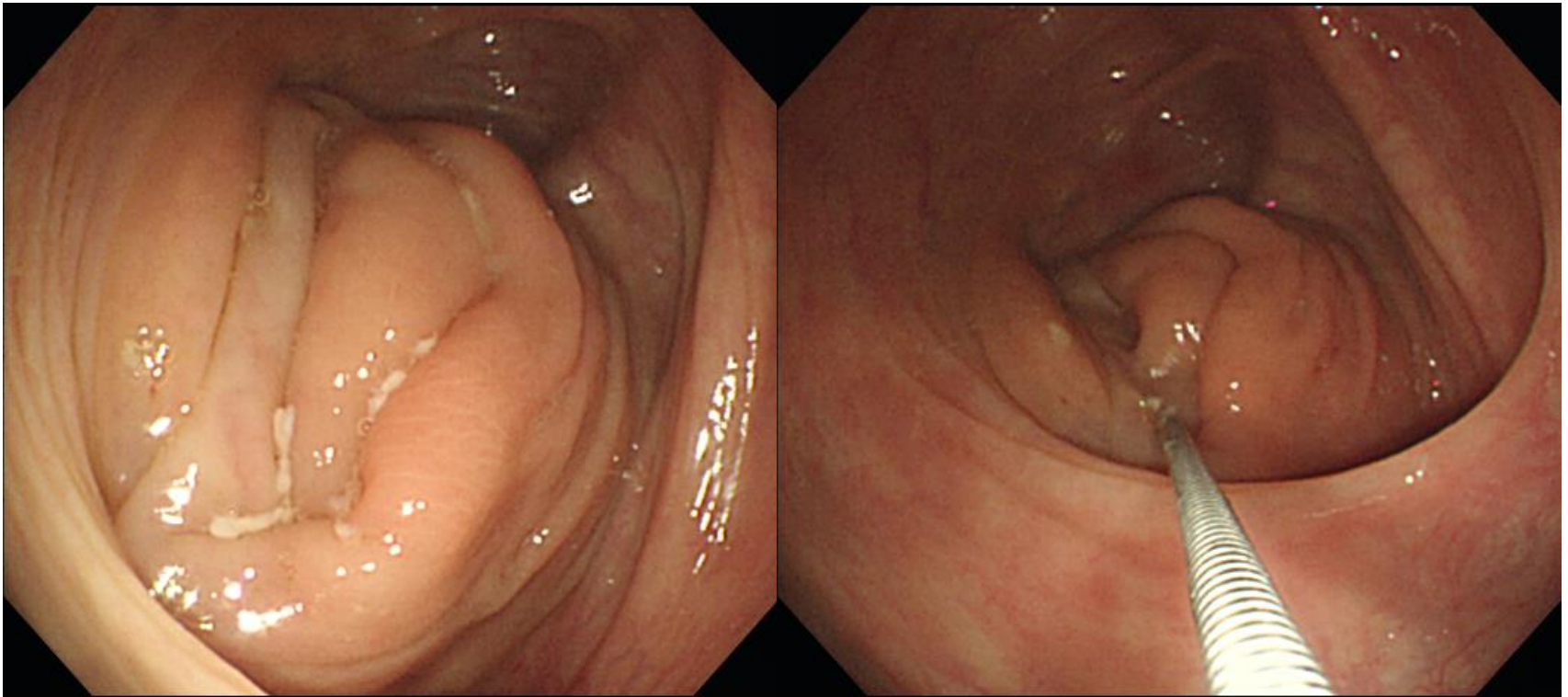

Q36-5. 소견과 진단은?





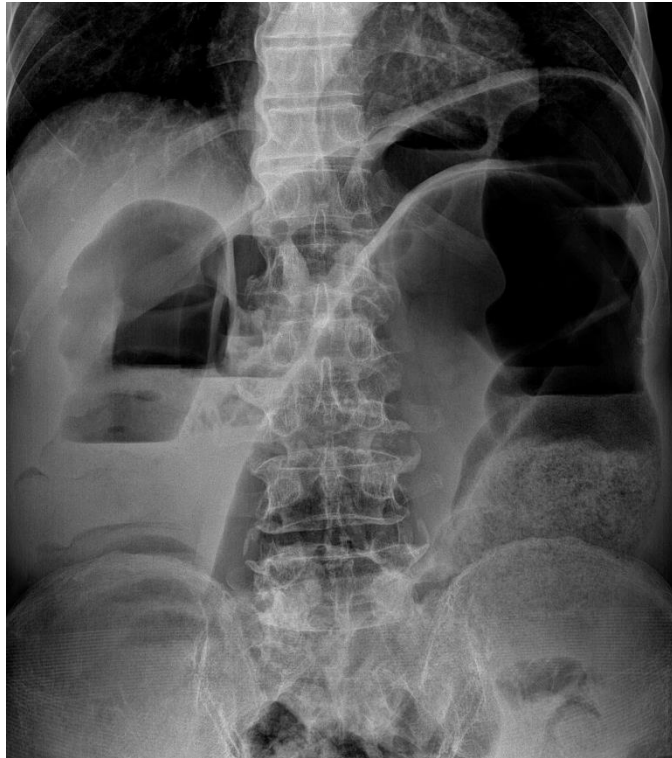

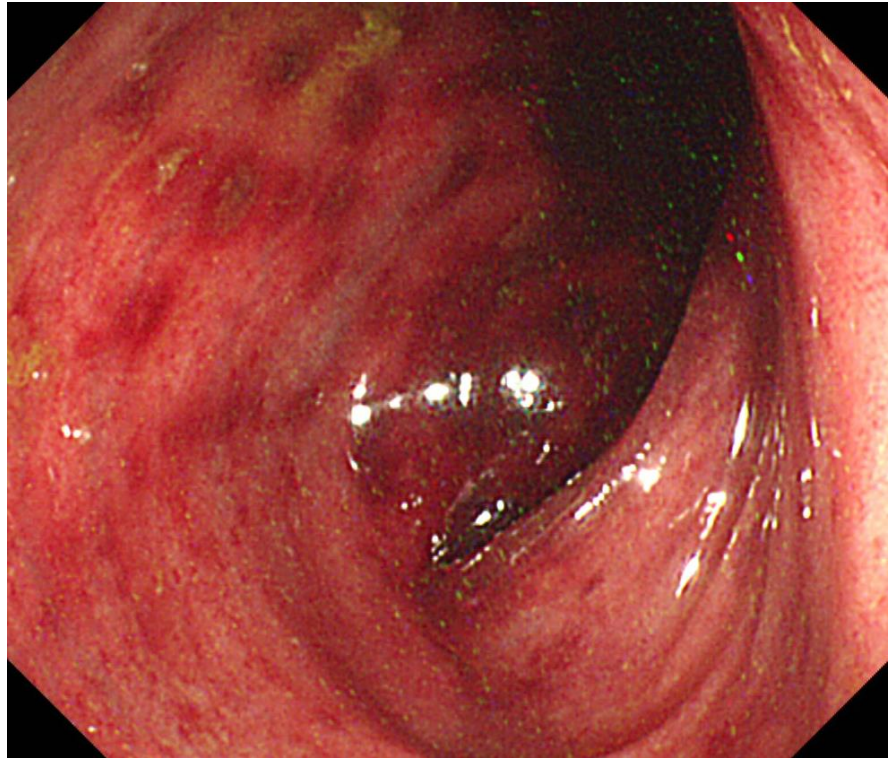

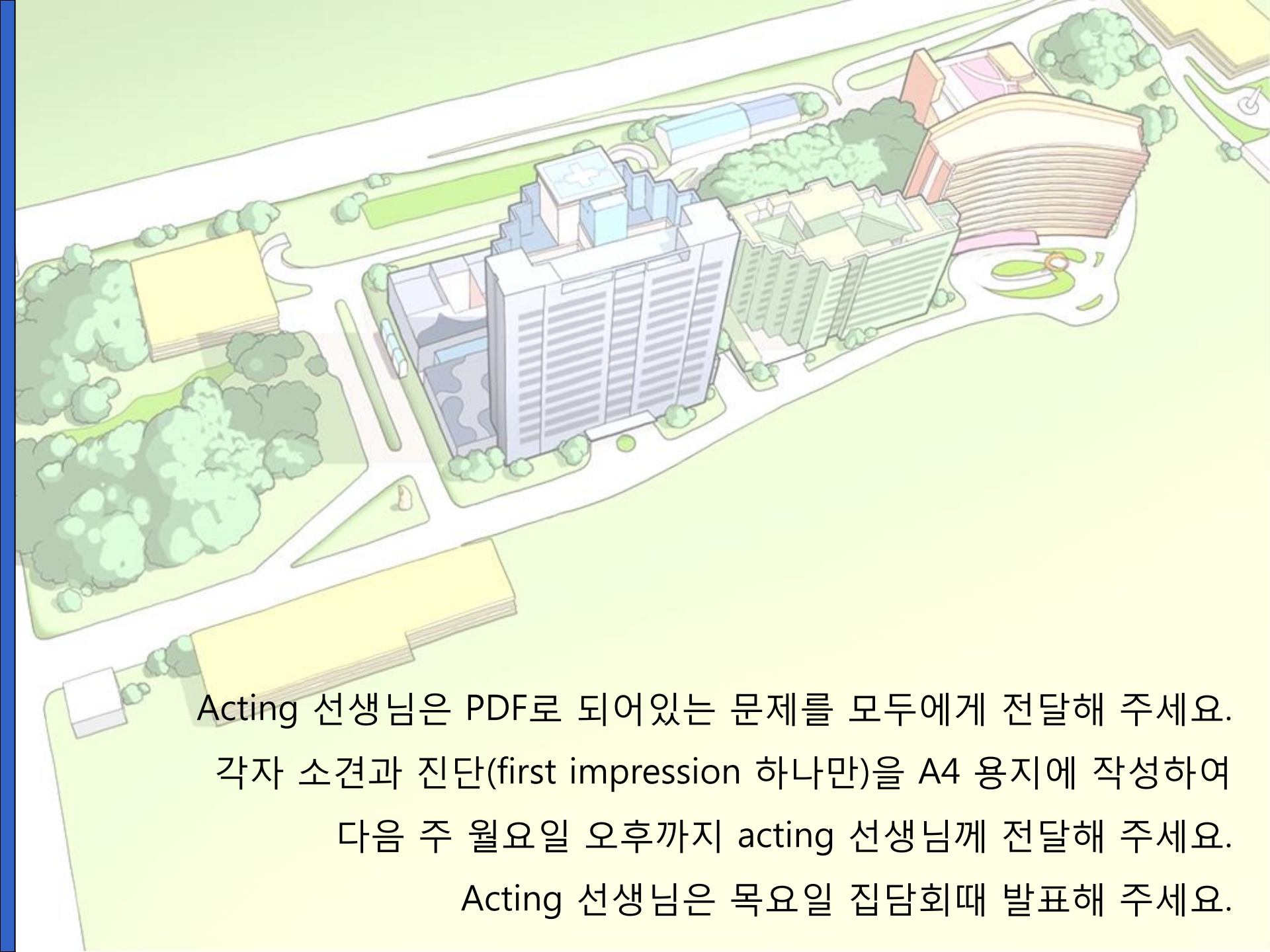

Acting 선생님은 PDF로 되어있는 문제를 모두에게 전달해 주세요.
각자 소견과 진단(first impression 하나만)을 A4 용지에 작성하여
다음 주 월요일 오후까지 acting 선생님께 전달해 주세요.
Acting 선생님은 목요일 집담회때 발표해 주세요.