SMC 내시경 퀴즈 34회

성균관대학교 의과대학 내과 이준행

Q34-1. 식도. 공기 주입에 따라 상당히 달리 보였습니다. 소견과 진단은?



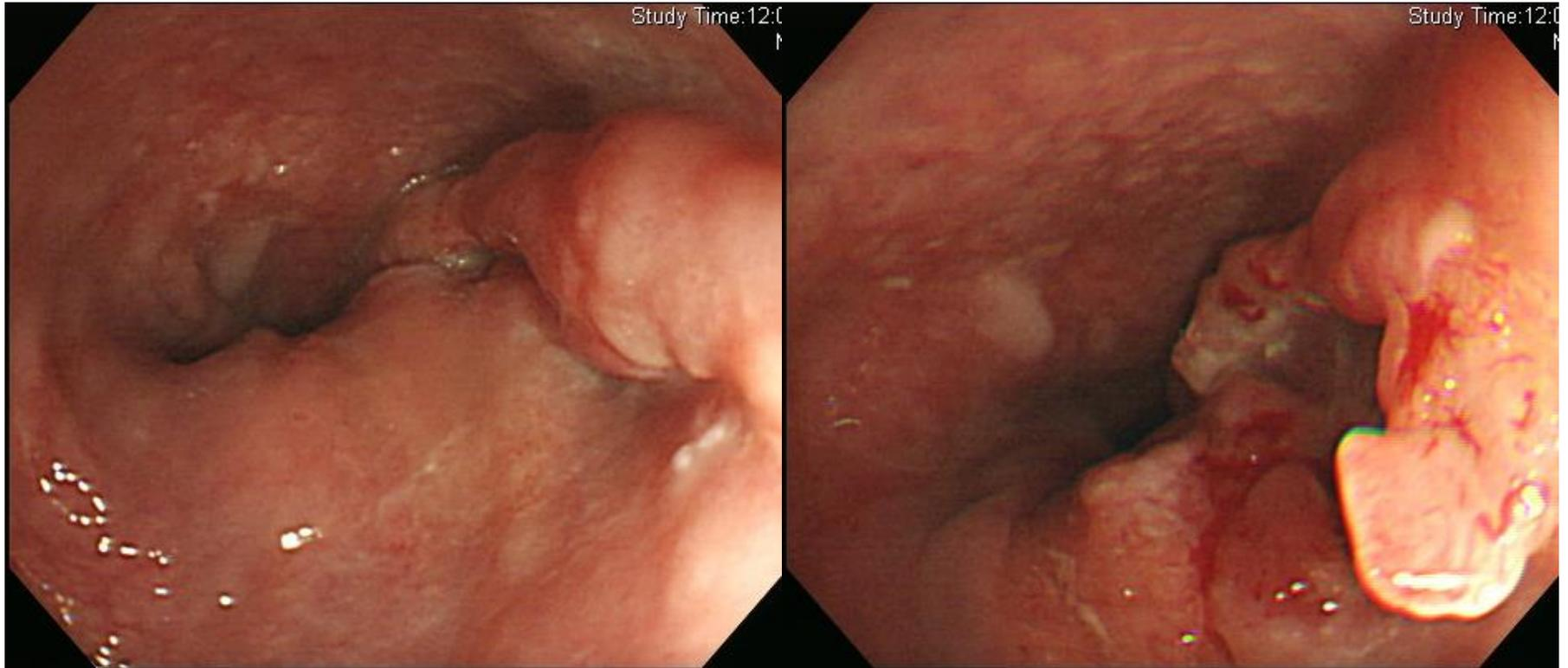

Q34-2. 소견과 진단은?



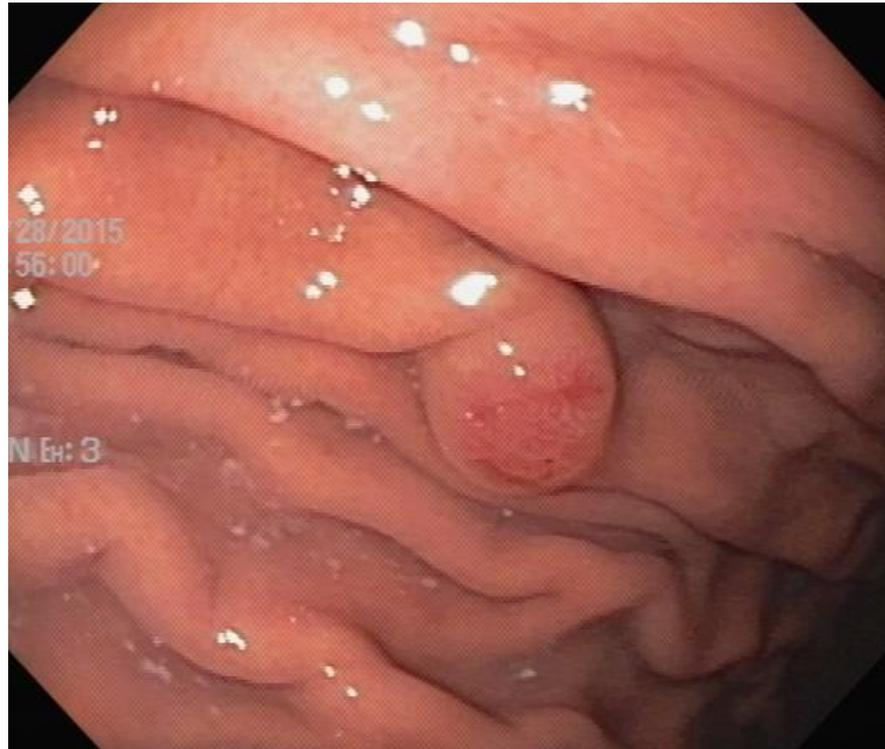

Q34-3. 소견, 진단과 심달도는?



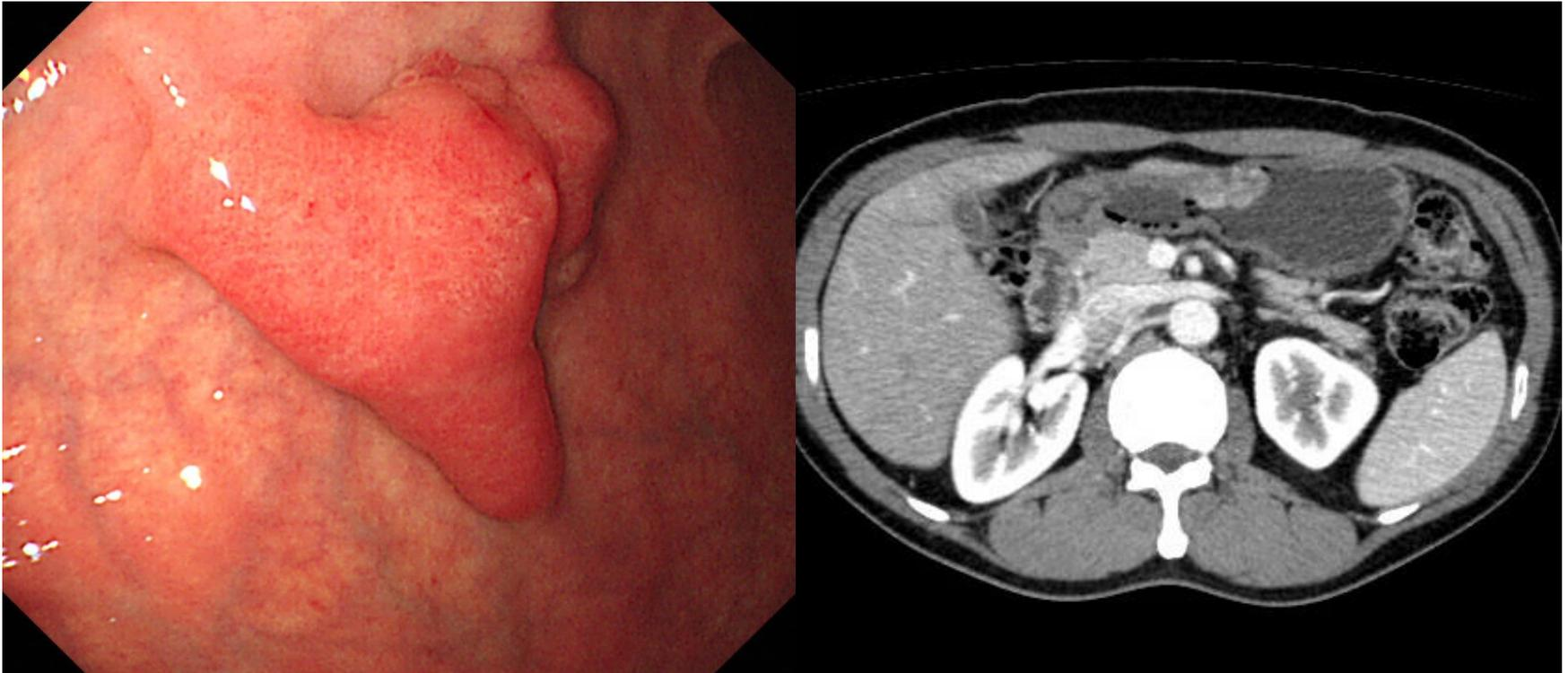

Q34-4. 직장입니다. 소견과 진단은?

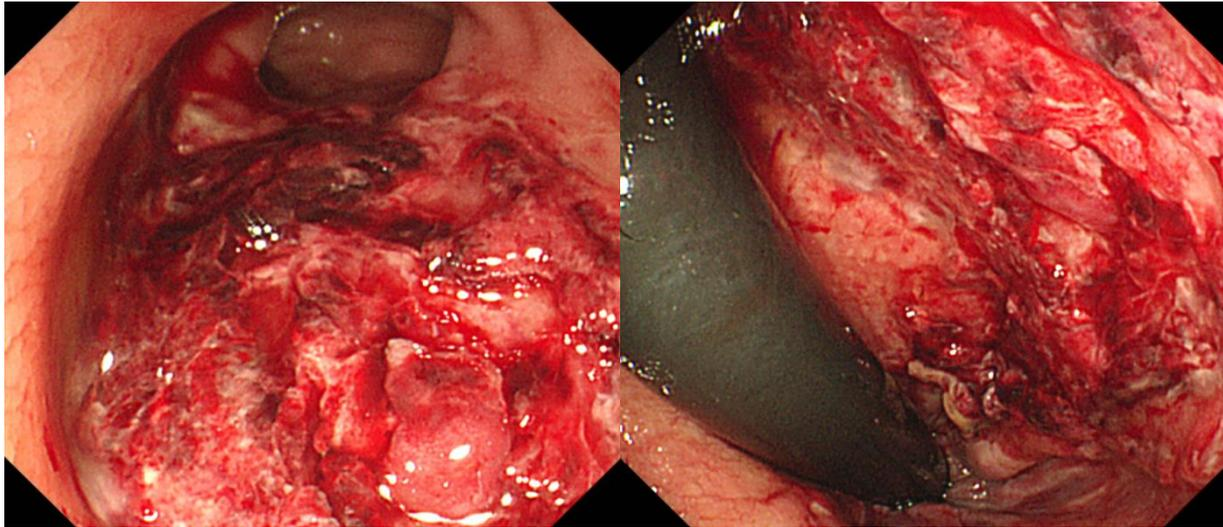

Rectum (initial colonoscopy)



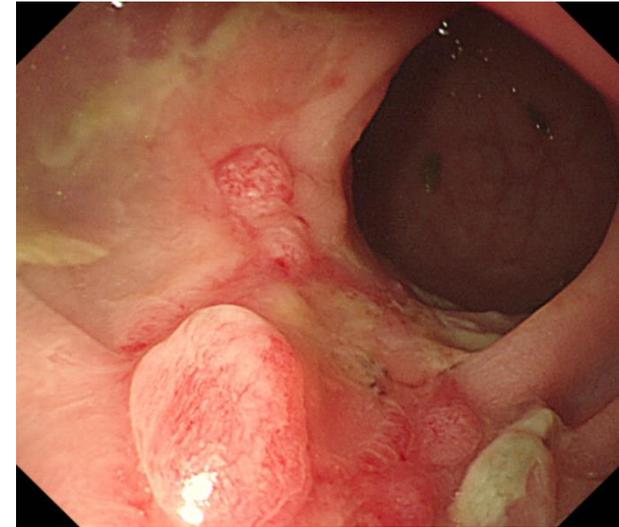

1 month later

Q34-5. 대장입니다. 소견과 진단은?





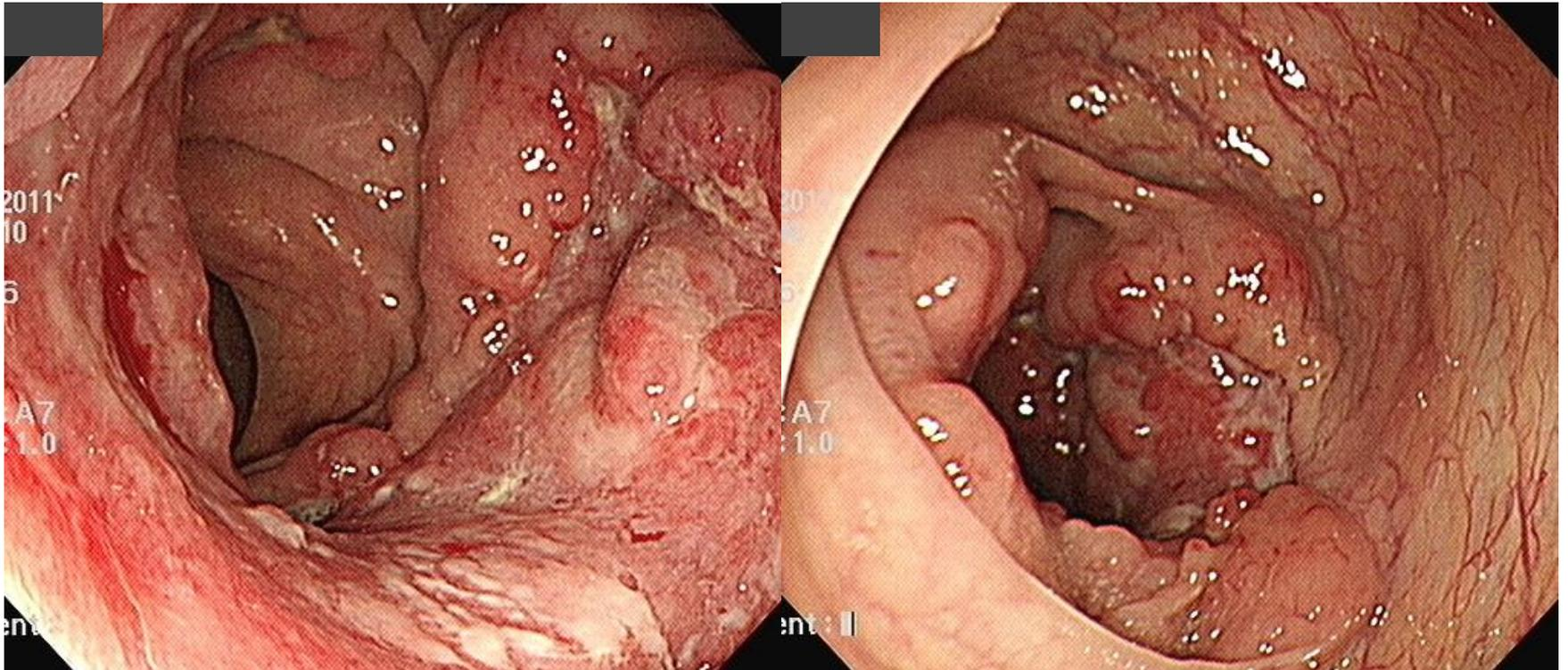

Acting 선생님은 PDF로 되어있는 문제를 모두에게 전달해 주세요.
각자 소견과 진단(first impression 하나만)을 A4 용지에 작성하여
다음 주 월요일 오후까지 acting 선생님께 전달해 주세요.
Acting 선생님은 목요일 집담회때 발표해 주세요.