SMC 내시경 퀴즈 33회

성균관대학교 의과대학 내과 이준행

Q33-1. 간이식 환자의 식도입니다. 소견과 진단은?



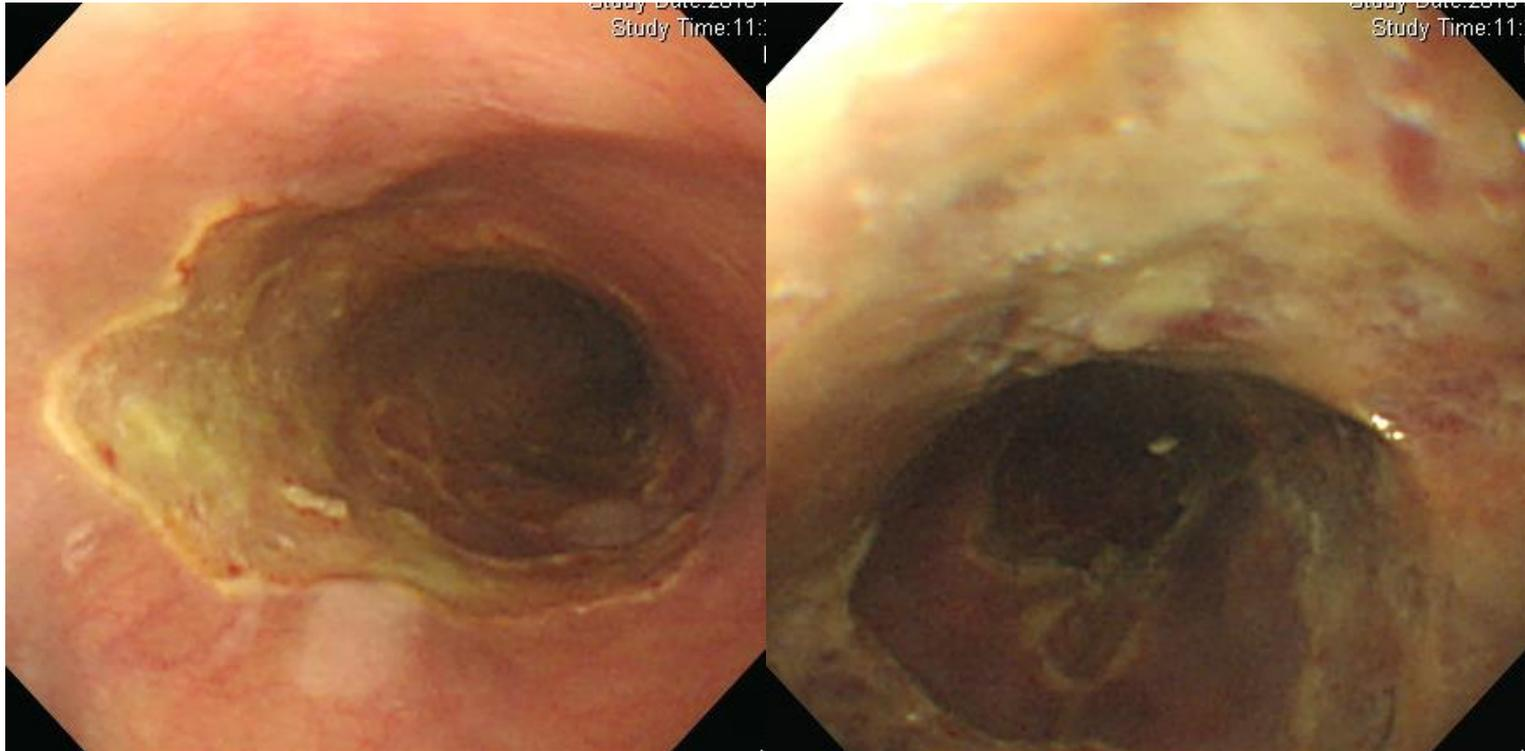

Q33-2. 소견과 진단은?



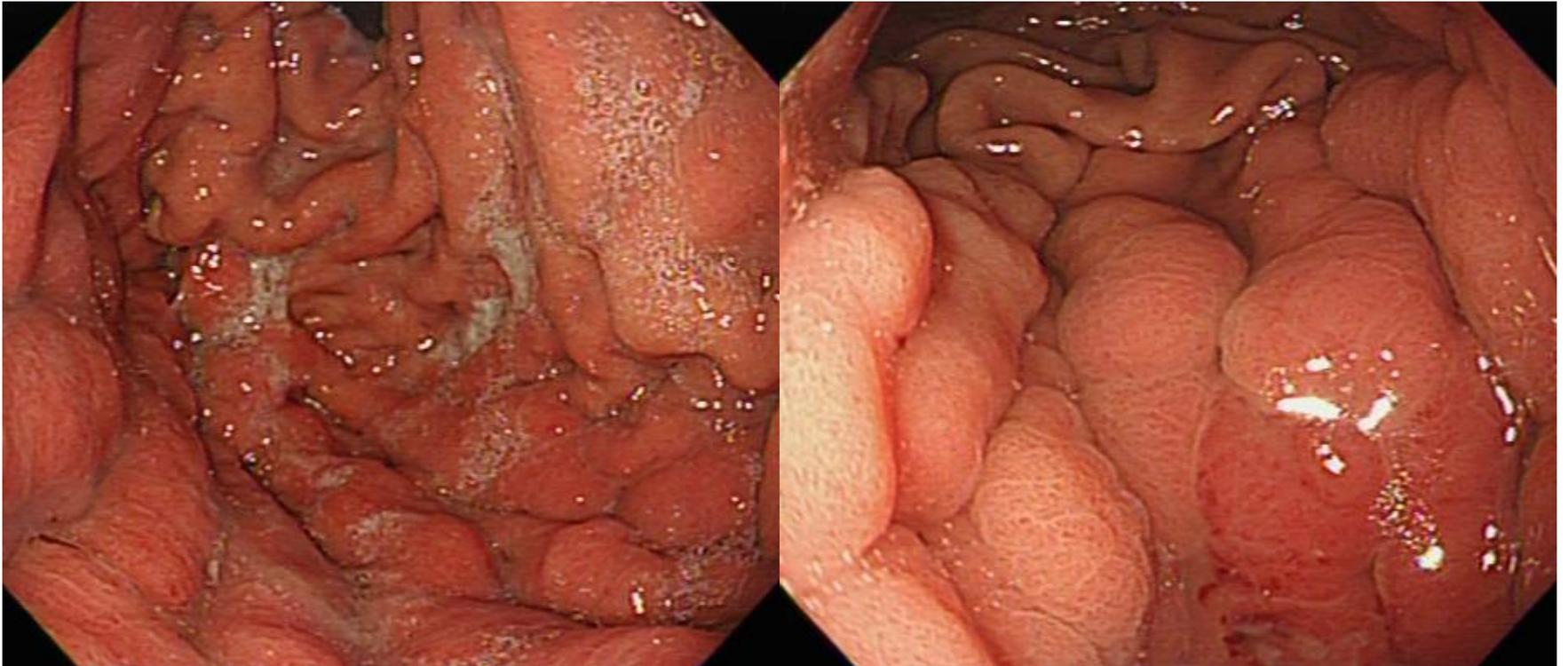

Q33-3. 우하복부 통증. 대장내시경의 cecum입니다. 소견과 진단은?



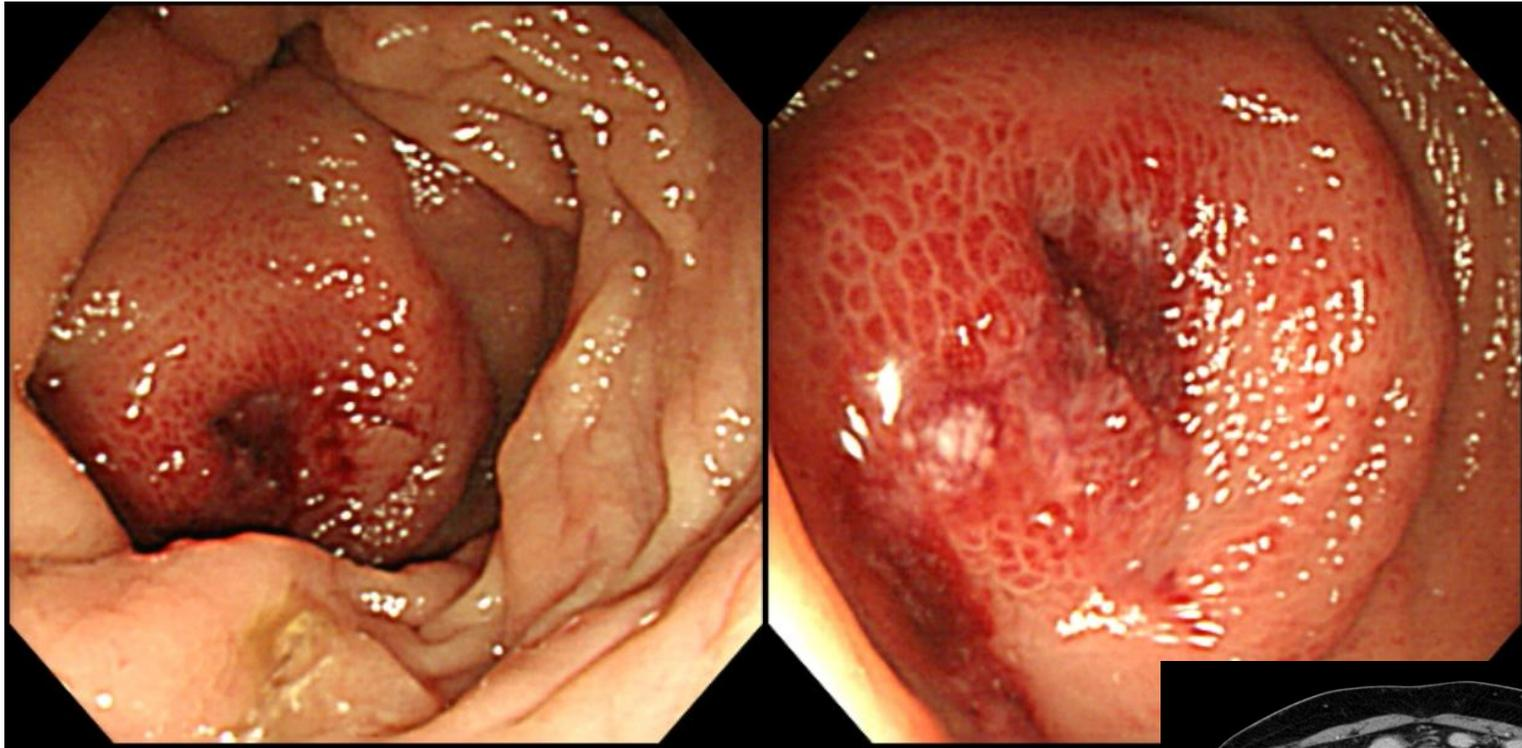

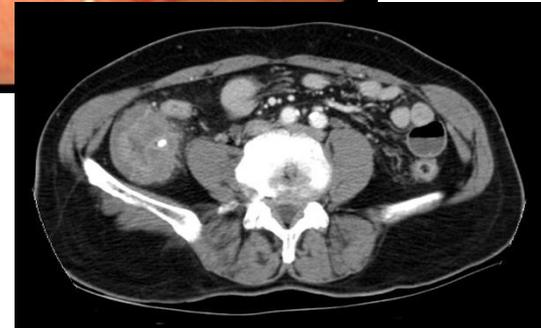

Q33-4. 반복출혈



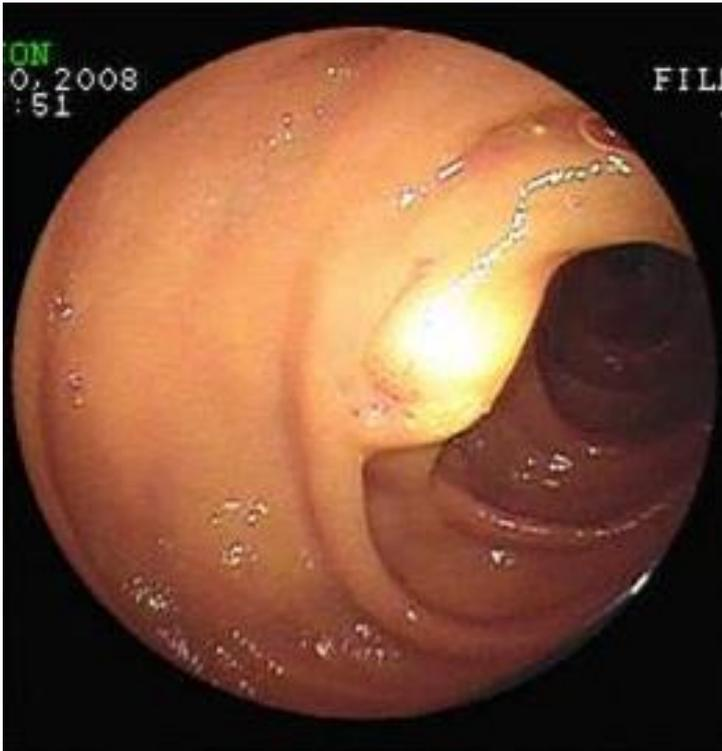

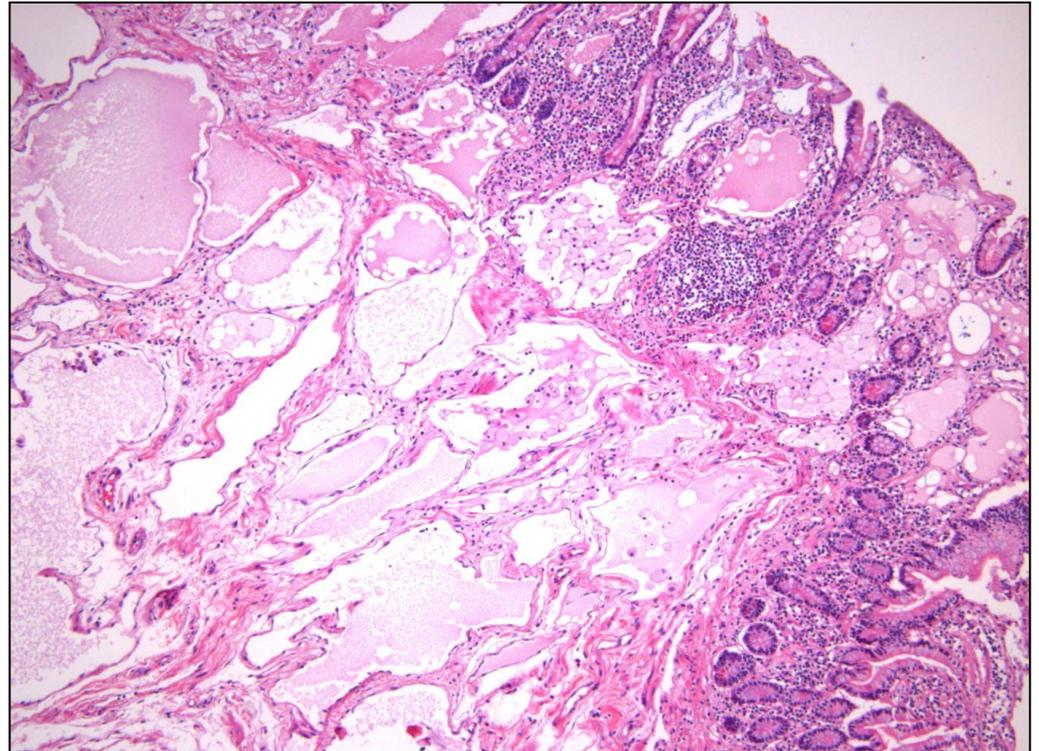

Q33-5. 간헐적인 복통. 소견과 진단은?





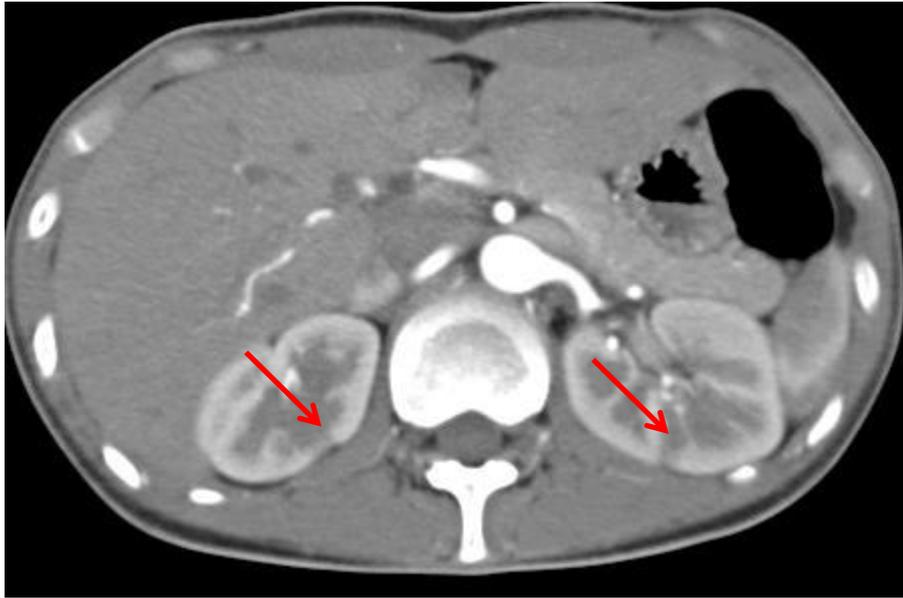

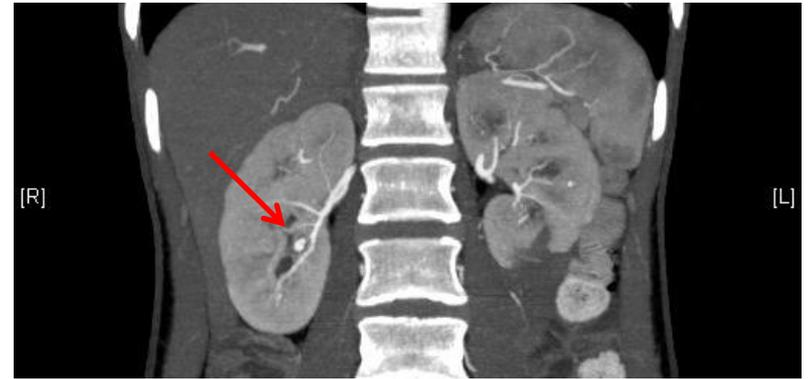

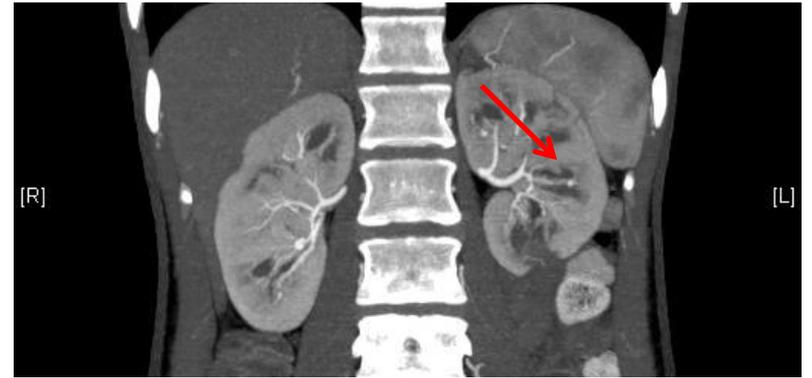

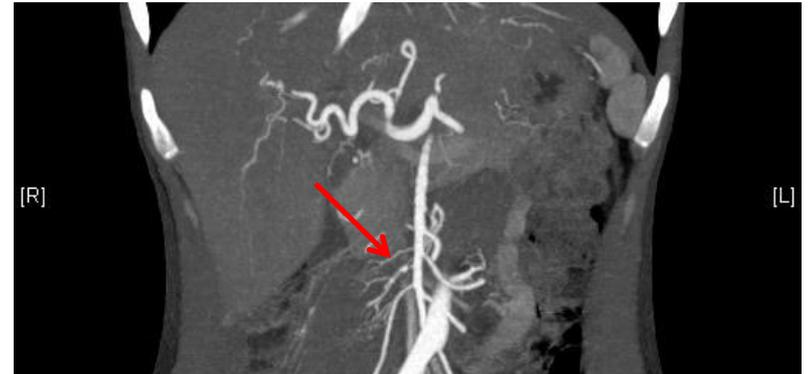

Acting 선생님은 PDF로 되어있는 문제를 모두에게 전달해 주세요.
각자 소견과 진단(first impression 하나만)을 A4 용지에 작성하여
다음 주 월요일 오후까지 acting 선생님께 전달해 주세요.
Acting 선생님은 목요일 집담회때 발표해 주세요.