# SMC 내시경 퀴즈 15회

성균관대학교 의과대학 내과 이준행

**Q15-1. 평소 유기농을 많이 드시던 분의 건진내시경 소견입니다. 진단은?**



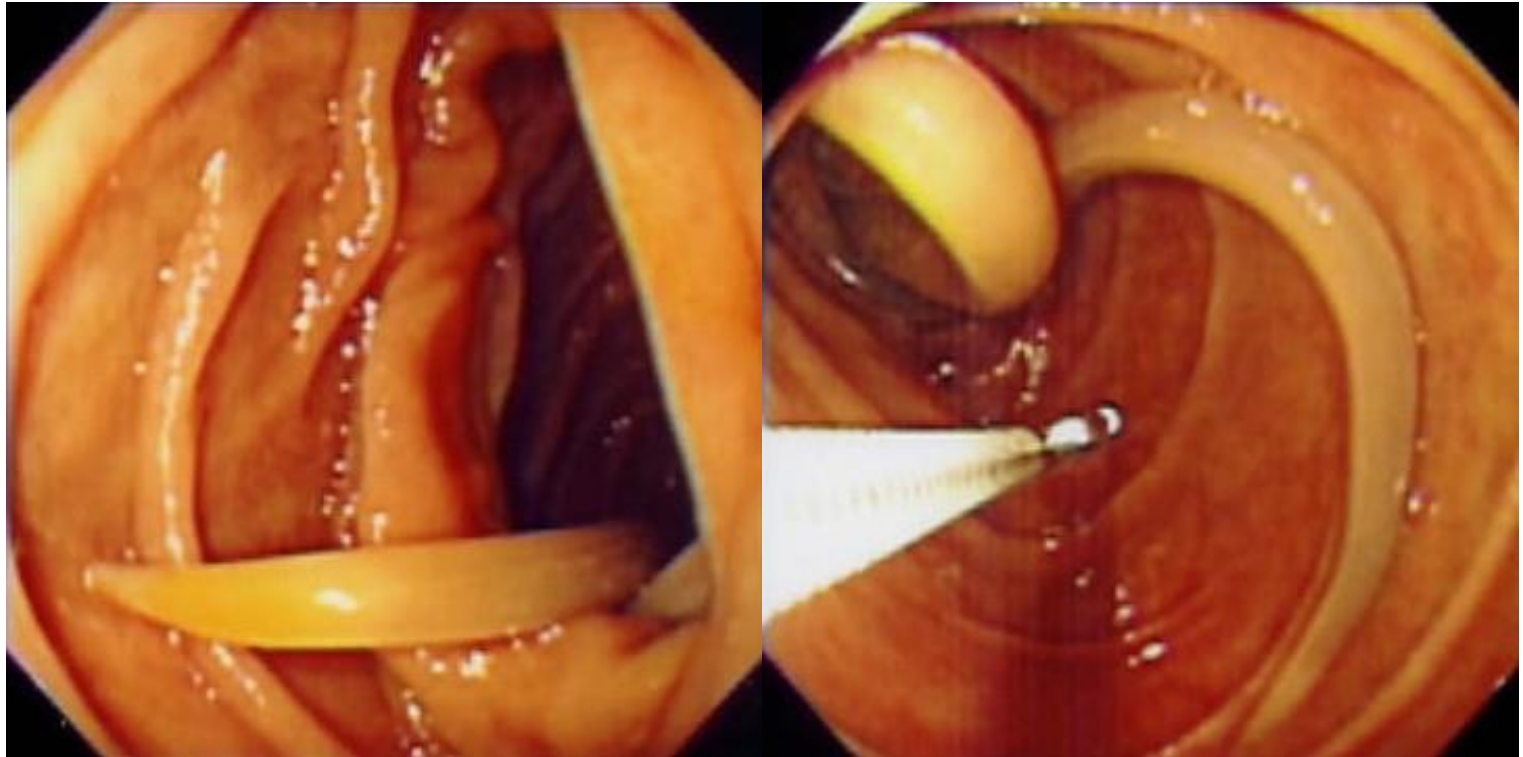

**Q15-2. 항문소장증 환자의 항문 소견입니다.  
치료원칙을 나열하세요.**



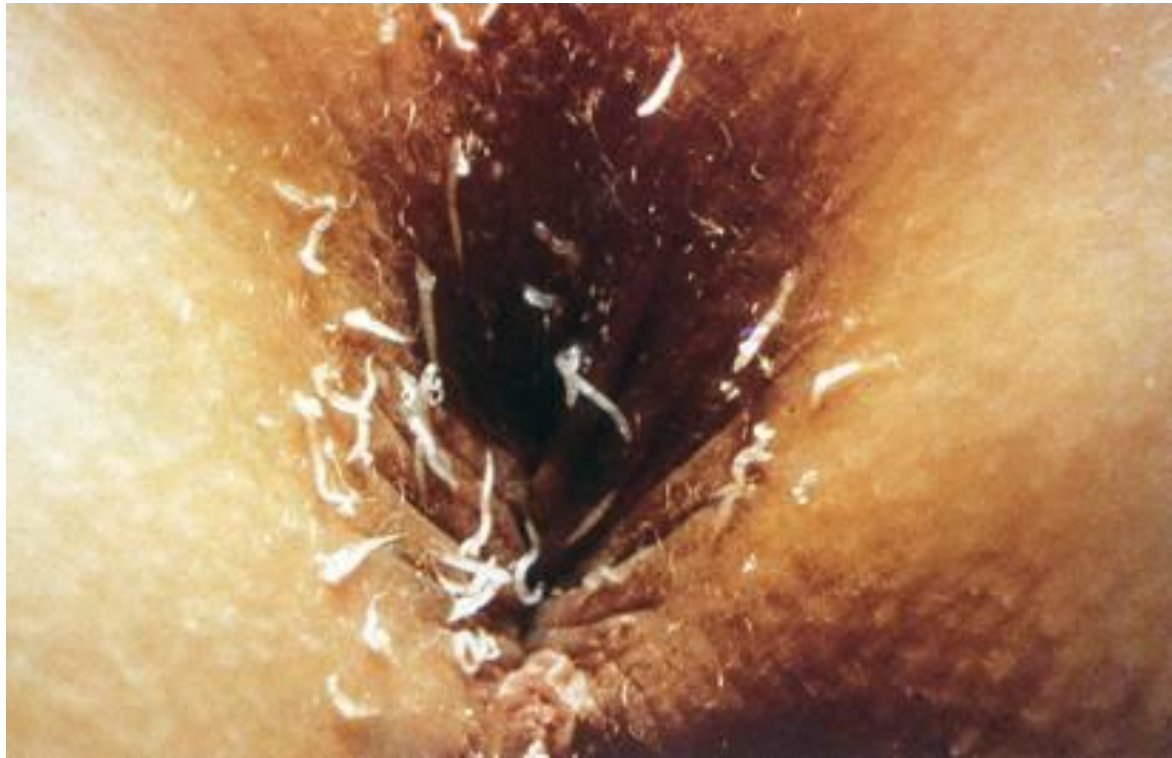

**Q15-3. 소세포폐암으로 항암치료를 받던 환자에서 급성 폐포출혈이 있었습니다. BAL에서 기생충이 발견되었습니다. 진단은?**

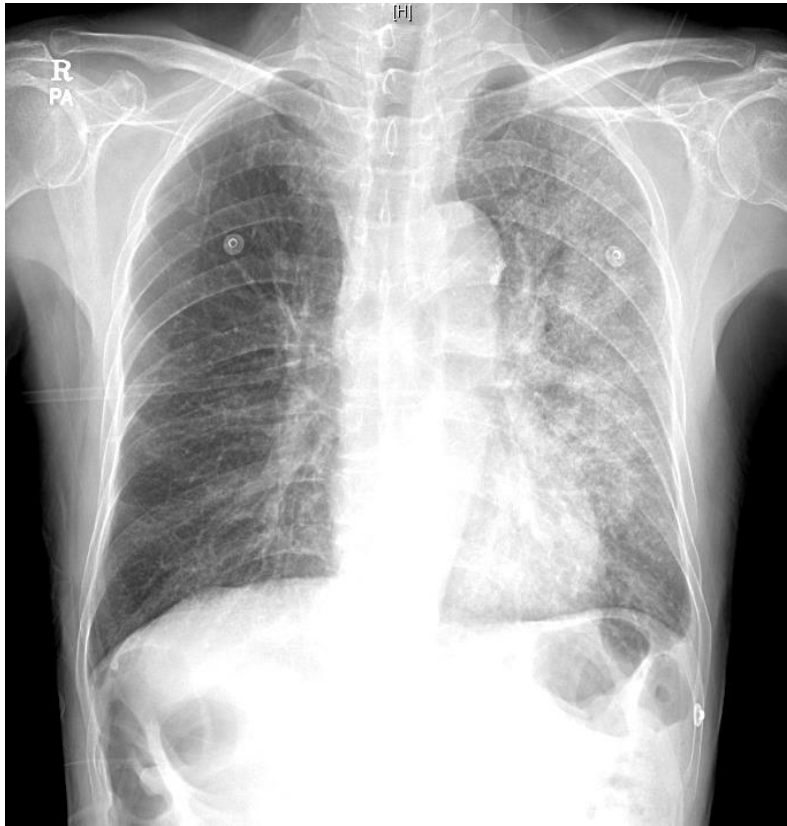

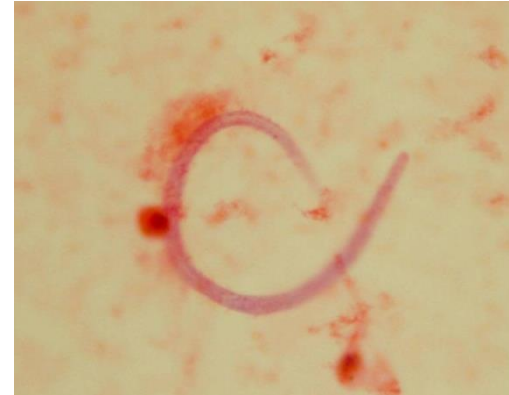

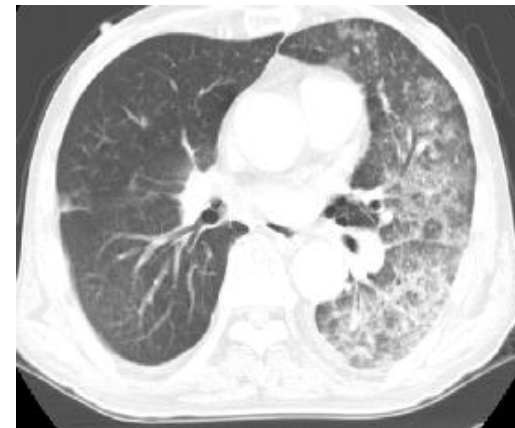

**Q15-4. Mexico 환자가 복통으로 왔습니다.  
ERCP에서 2 cm가량의 기생충이 나왔습니다.  
다. 진단은?**





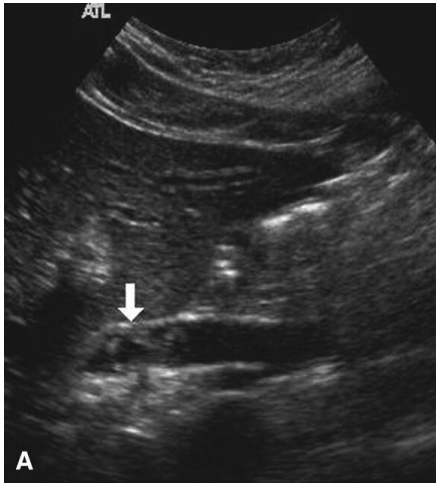

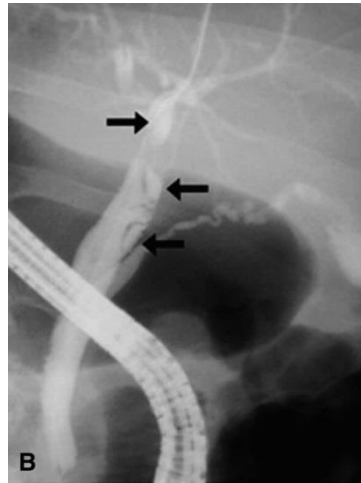

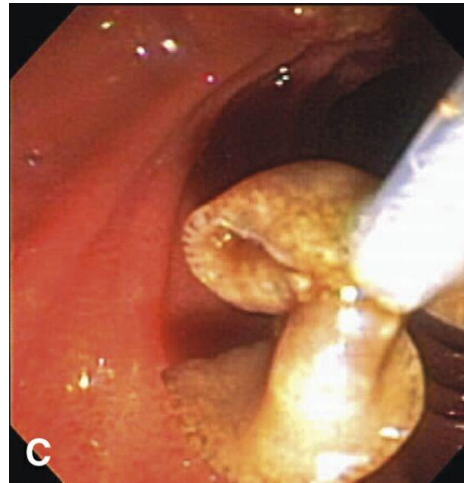

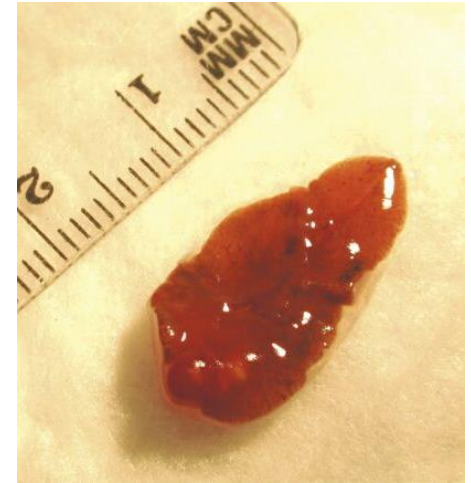

**Q15-5. 대장내시경에서 우연히 발견되었습니다. 충체의 이름은?**





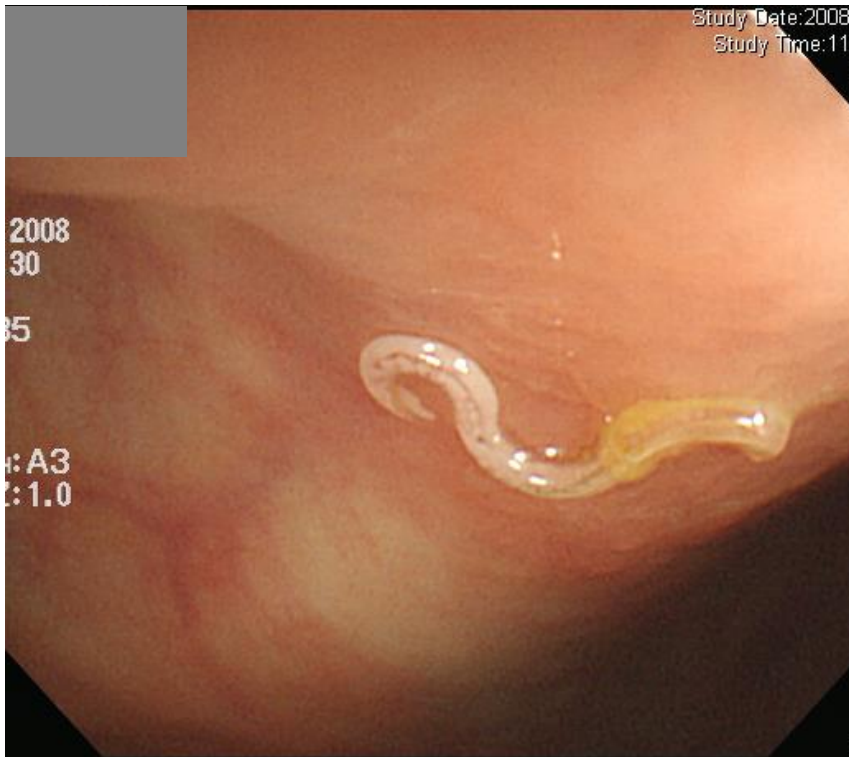

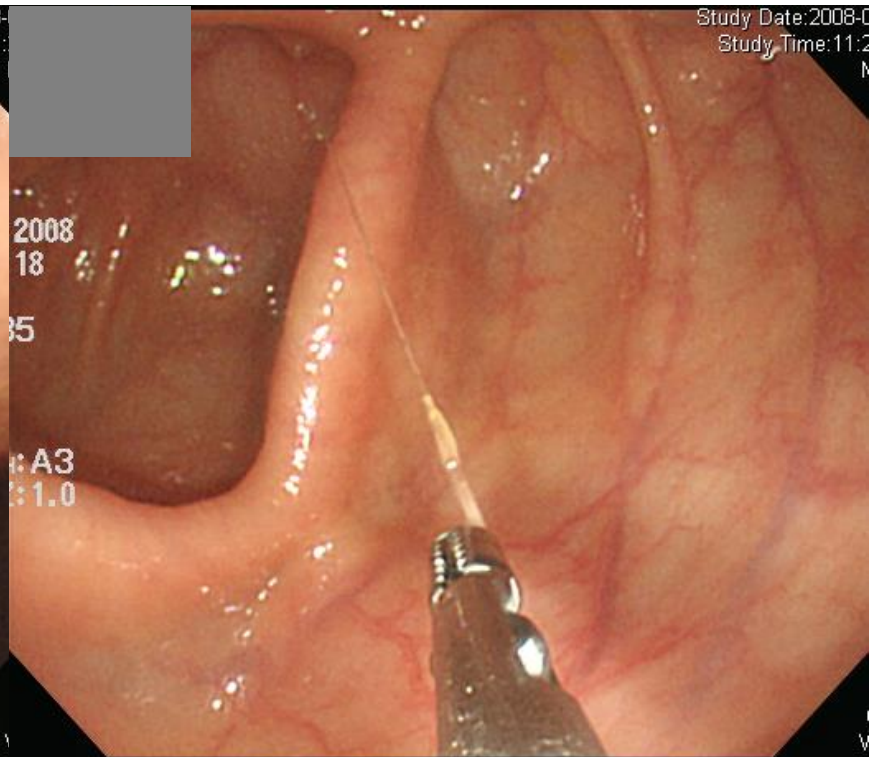

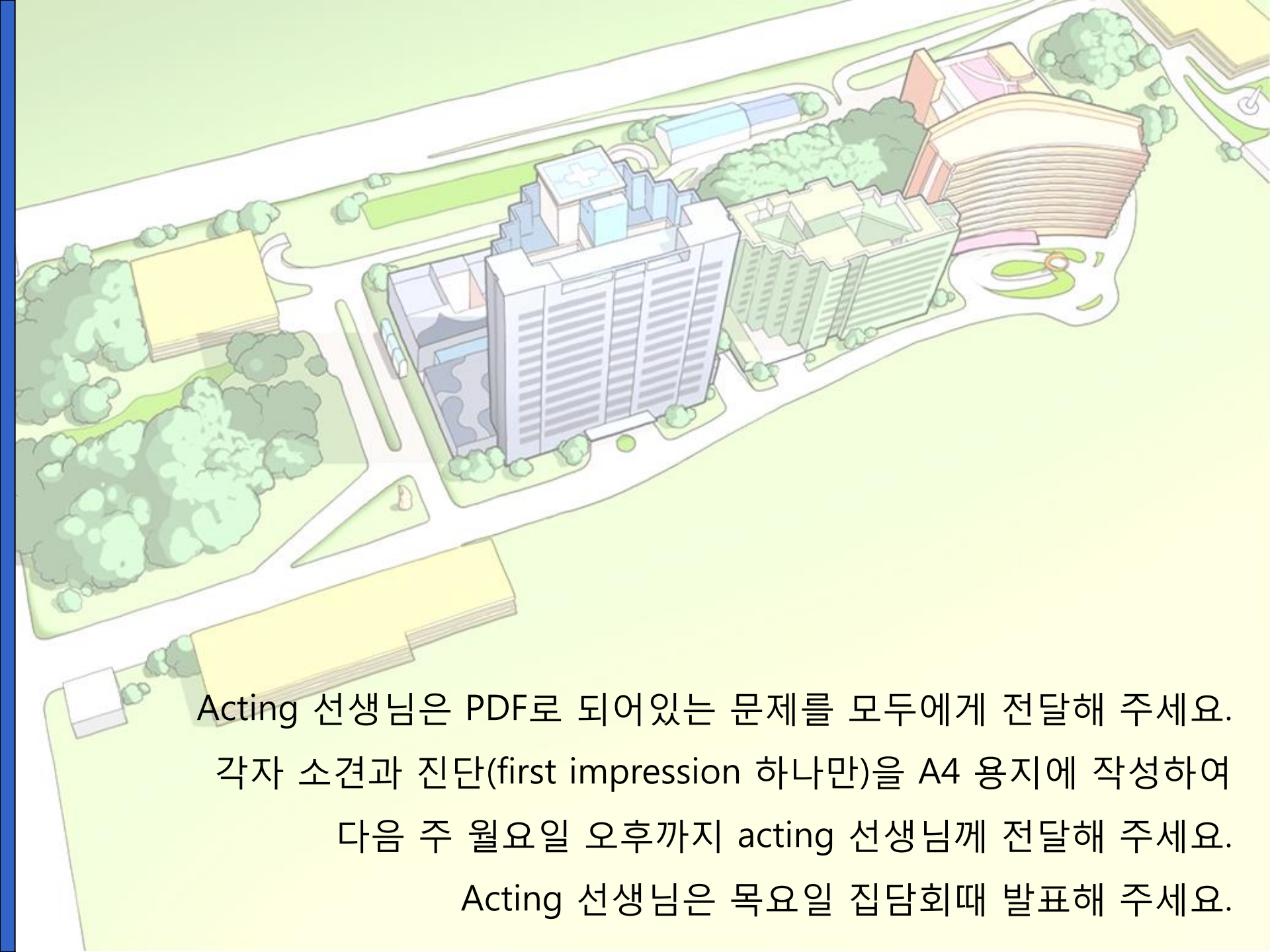

Acting 선생님은 PDF로 되어있는 문제를 모두에게 전달해 주세요.  
각자 소견과 진단(first impression 하나만)을 A4 용지에 작성하여  
다음 주 월요일 오후까지 acting 선생님께 전달해 주세요.  
Acting 선생님은 목요일 집담회때 발표해 주세요.