

SMC 내시경 퀴즈 13회

성균관대학교 의과대학 내과 이준행

Q13-1. 이 기구의 이름은?



카메라部



Film

Lamp

Camera 렌즈



Q13-2. Fiberscope는 최근까지 사용되고 있습니다. 소견과 진단은?



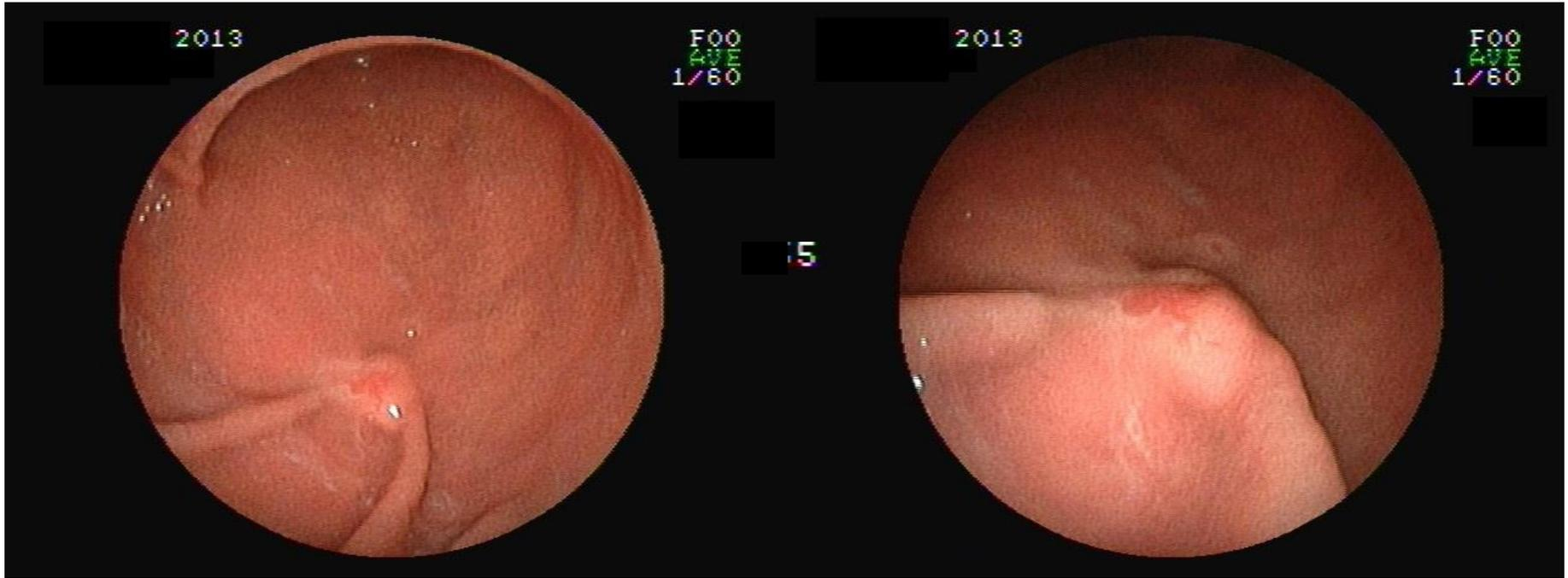

Q13-3. 경비내시경으로 발견된 병소입니다.
소견과 진단은?

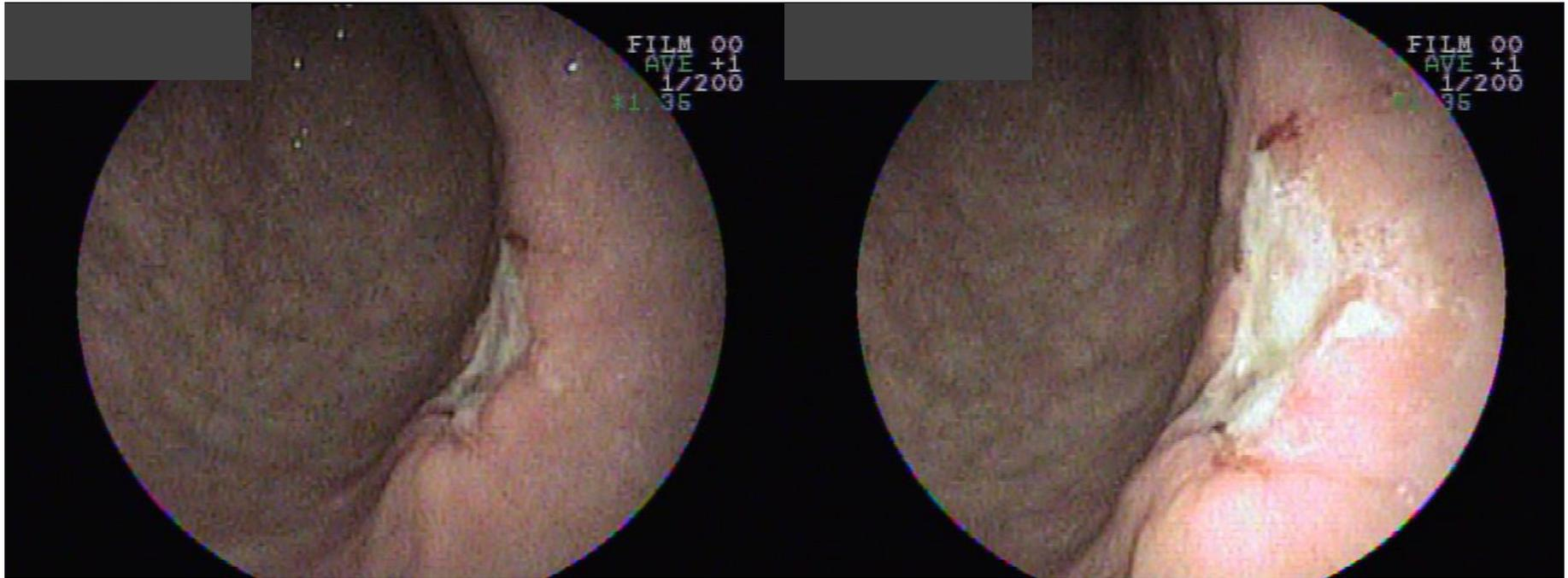

Q13-4. 초창기 개발단계의 NBI는 3 파장의 빛이 사용되고 있었습니다. 최근에는 2 파장을 사용합니다. 어떤 파장인가요?



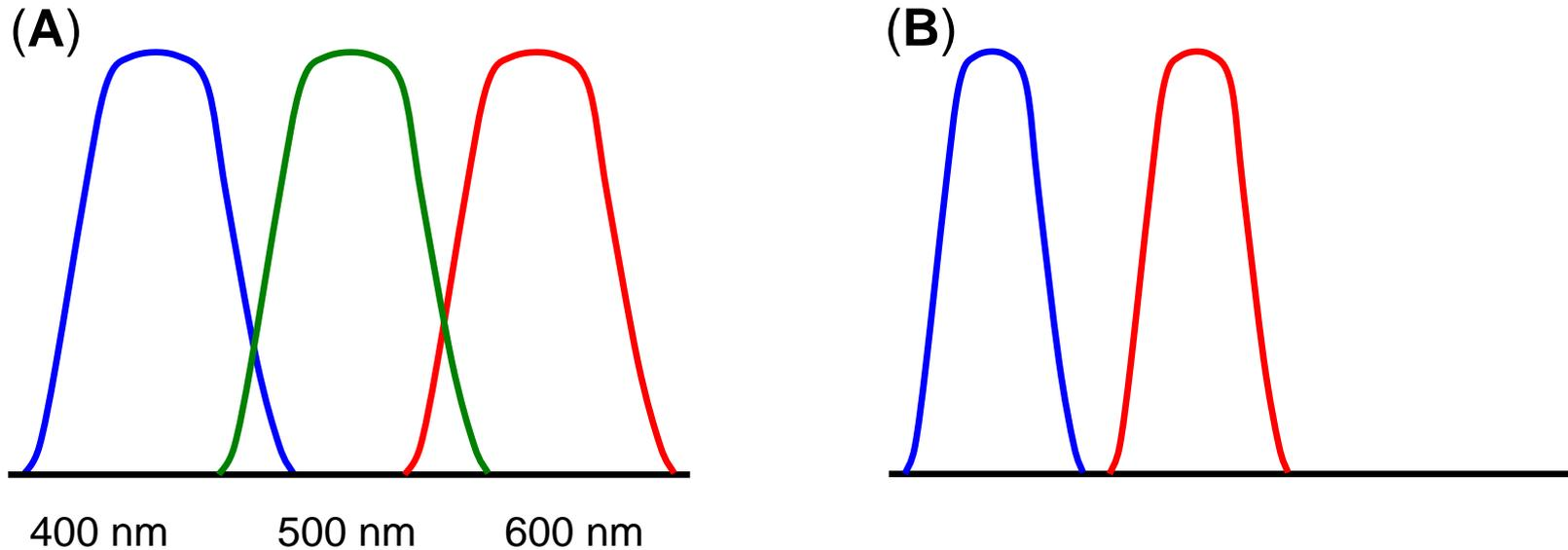

Spectral data of narrow-band imaging filters corresponding to red, green, and blue in comparison with that of standard filters. (a) Standard filters. (b) NBI filters. The center wavelengths of the dedicated trichromatic optical filters were shifted to shorter wavelengths.

Q13-5. 식도의 미세혈관구조입니다. 식도암 진단에 이용됩니다. 이름은?





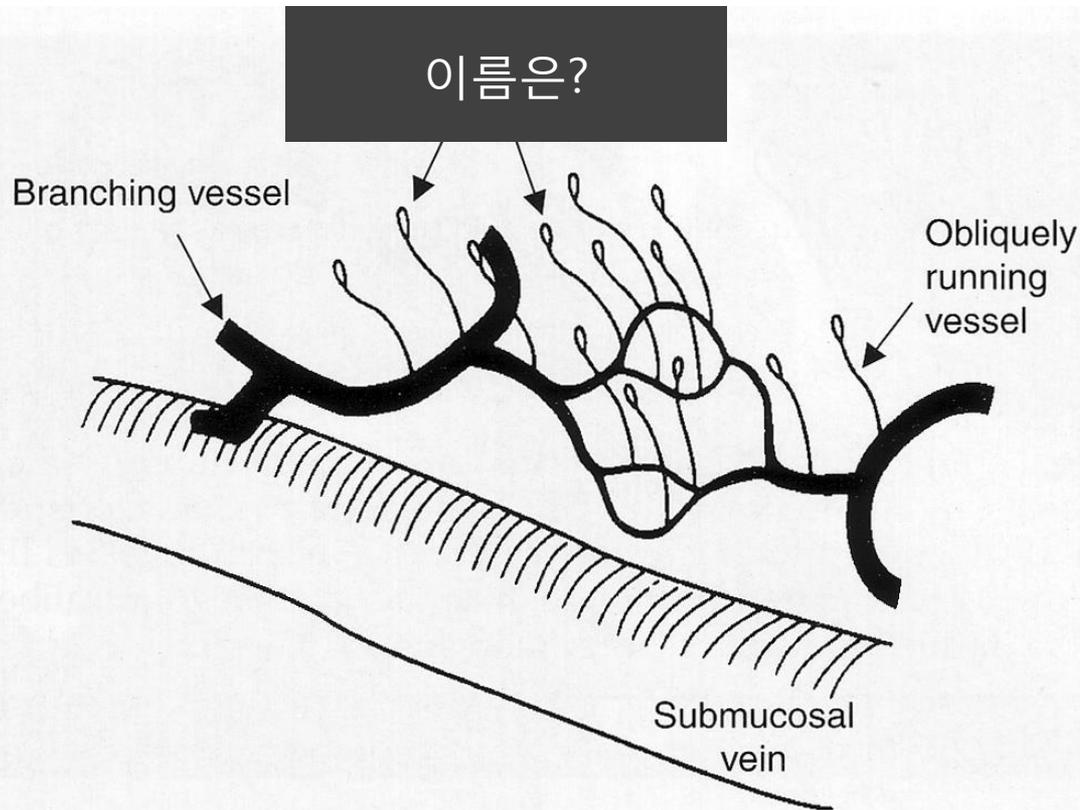

Acting 선생님은 PDF로 되어있는 문제를 모두에게 전달해 주세요.
각자 소견과 진단(first impression 하나만)을 A4 용지에 작성하여
다음 주 월요일 오후까지 acting 선생님께 전달해 주세요.
Acting 선생님은 목요일 집담회때 발표해 주세요.