# SMC 내시경 퀴즈 08회

성균관대학교 의과대학 내과 이준행

# Q8-1. 식도입니다. 소견과 진단은?

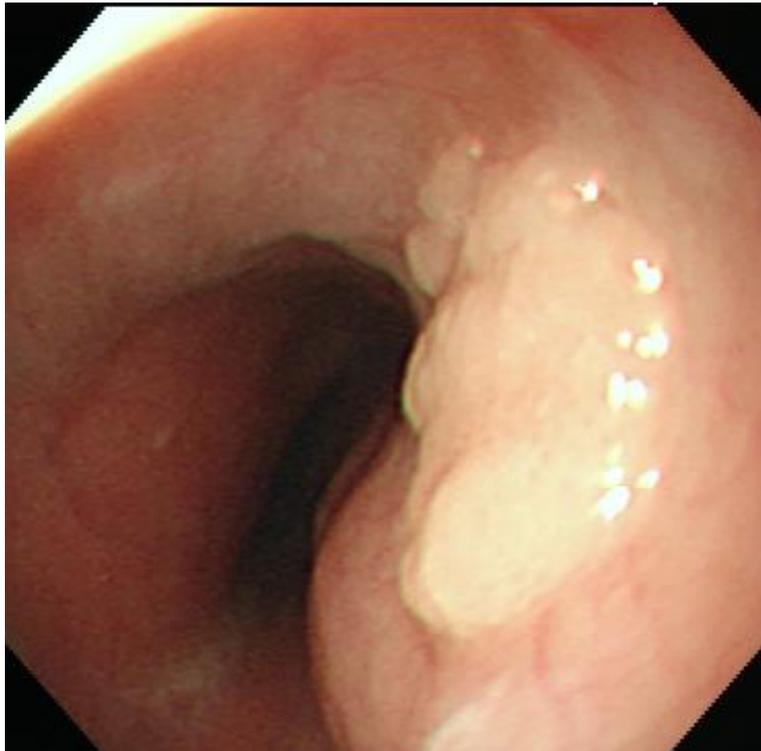

3 years ago

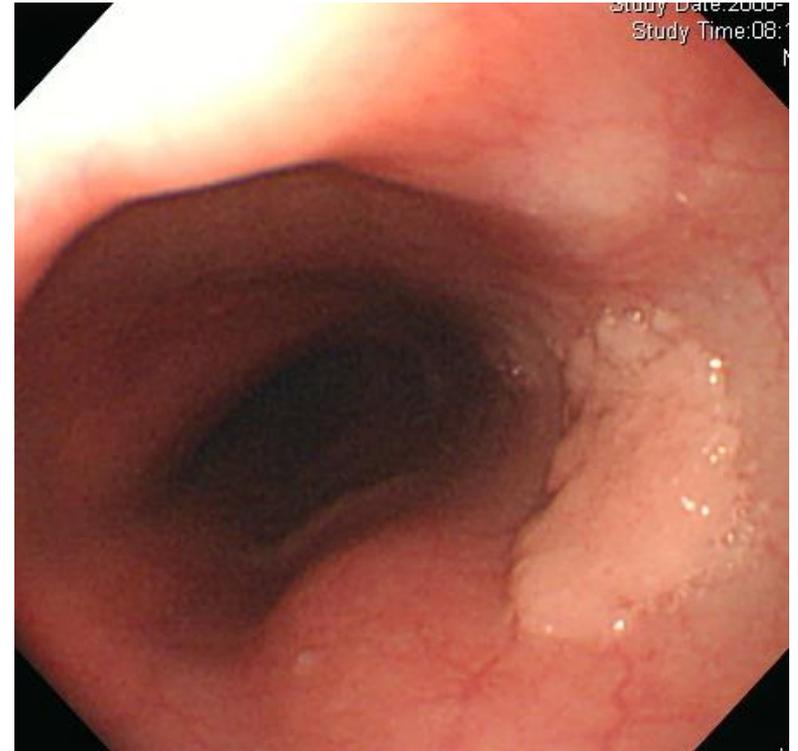

**Q8-2. Midazolam sedation 후 설명을 해주어도 환자가 기억하지 못합니다. 관련된 분쟁도 많습니다. 이와 같은 현상을 부르는 이름은?**

# Q8-3. S상 결장입니다. 진단은?



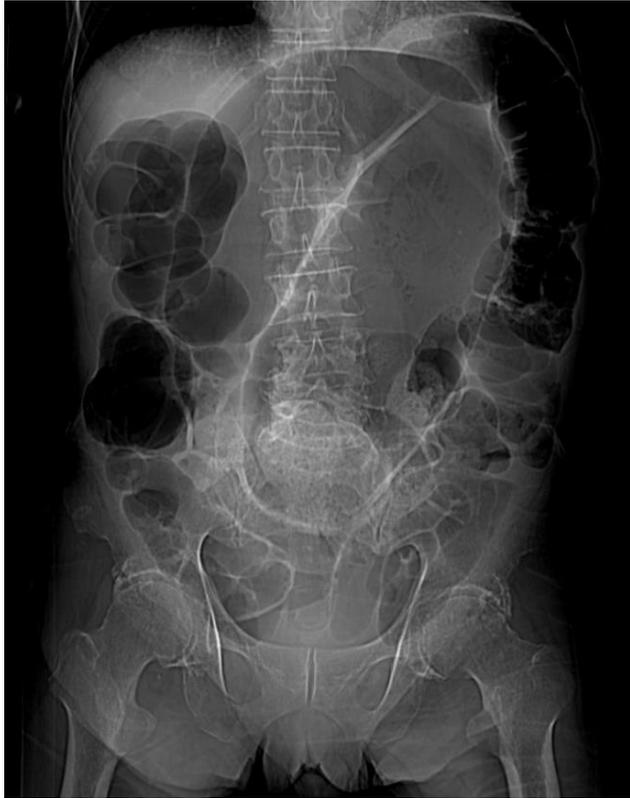

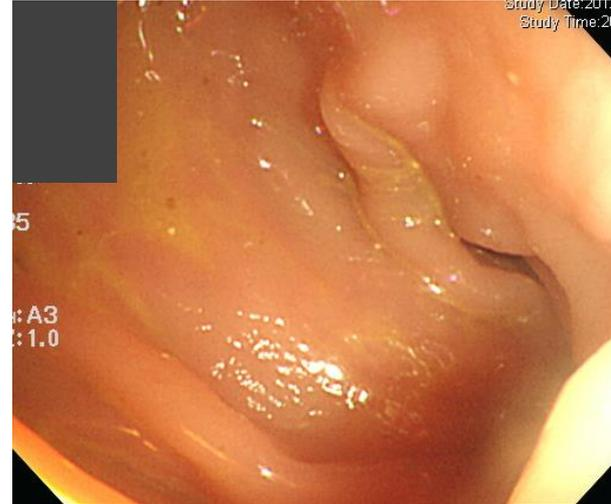

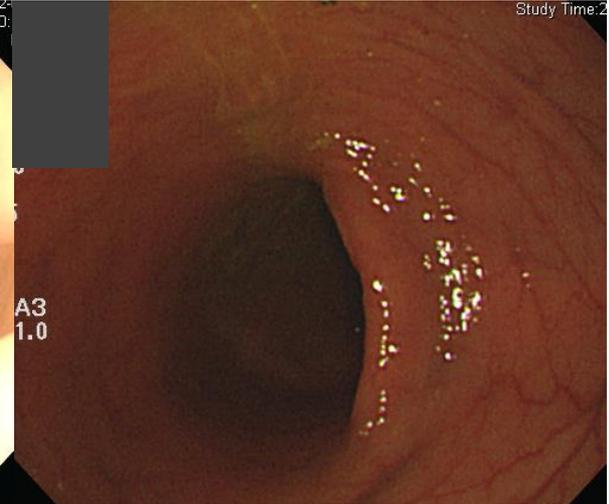

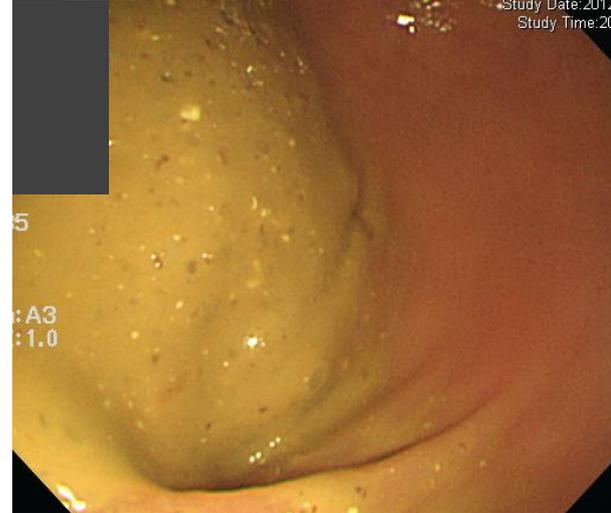

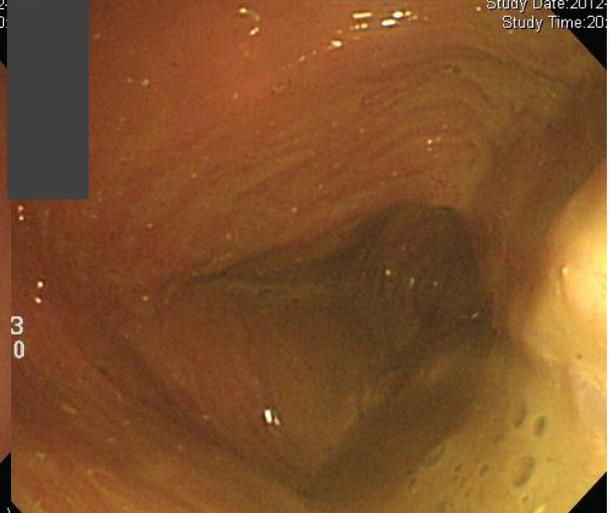

# Q8-4. 소견과 진단은?

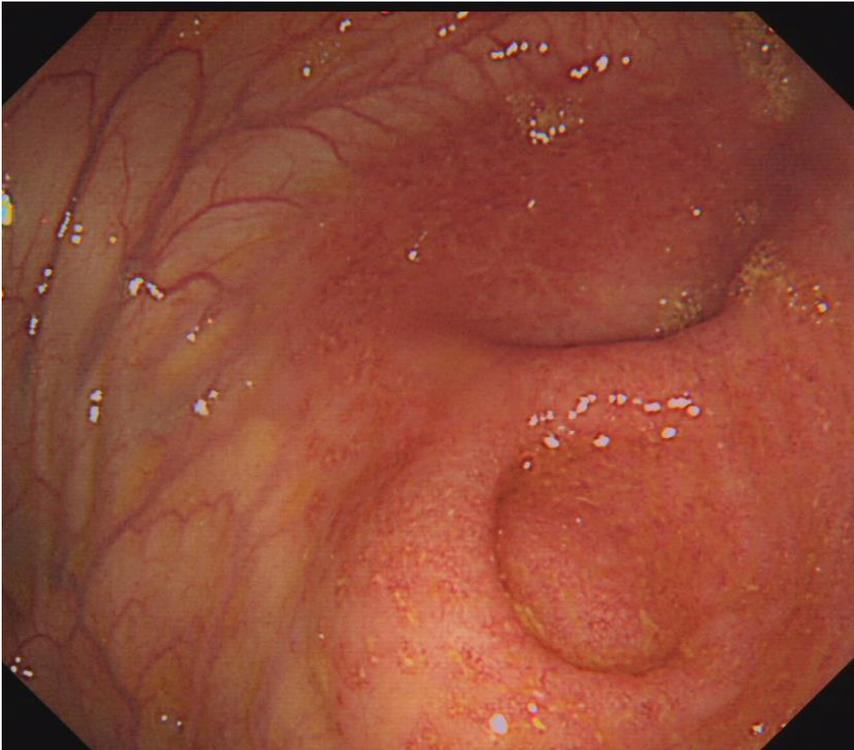

CECUM



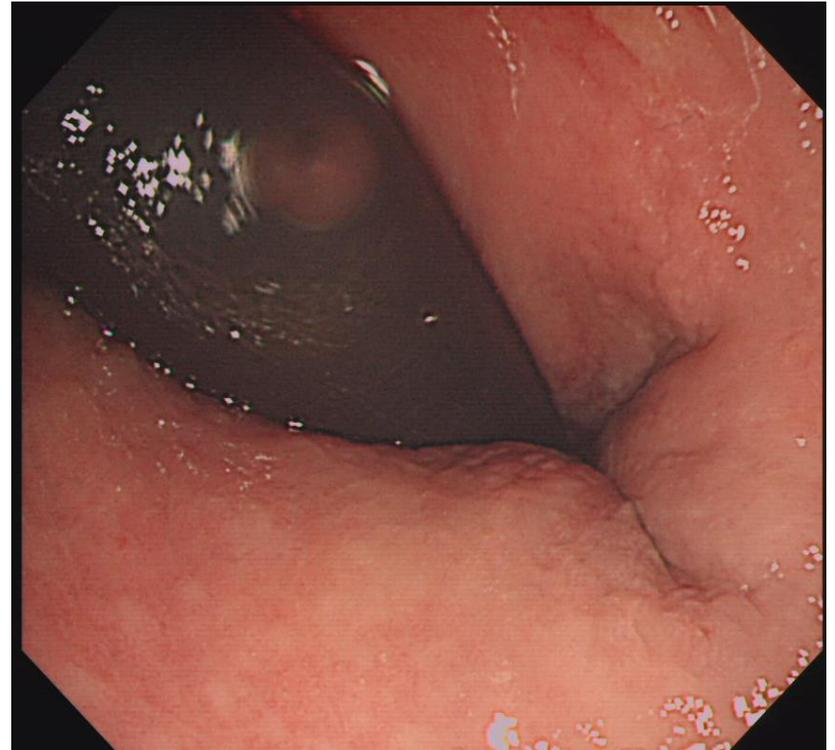

RECTUM

**Q8-5. A colon입니다. 심달도는는?**





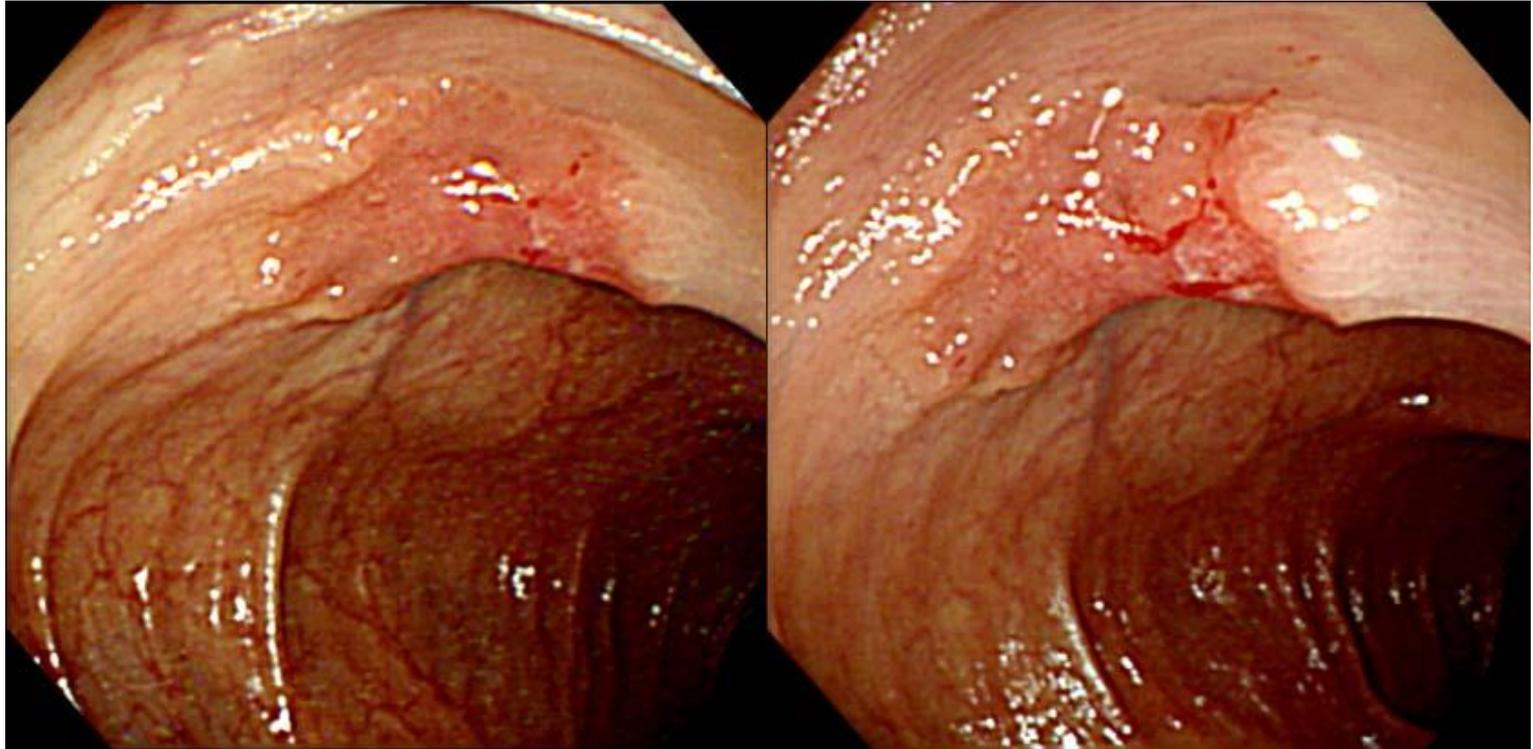

Acting 선생님은 PDF로 되어있는 문제를 모두에게 전달해 주세요.  
각자 소견과 진단(first impression 하나만)을 A4 용지에 작성하여  
다음 주 월요일 오후까지 acting 선생님께 전달해 주세요.  
Acting 선생님은 목요일 집담회때 발표해 주세요.